

# ¿Cuál es su diagnóstico?

## What is Your Diagnosis?

Daniel Fernández-Esquivel,<sup>1</sup> Gabriel Murillo Nader,<sup>1</sup> María Guadalupe Moreno Treviño<sup>1</sup> y Julio César Salas Alanís<sup>1</sup>

<sup>1</sup> Universidad de Monterrey.

### Caso clínico

Mujer de 28 años de edad, con antecedente de tratamiento por ausencia de una pieza dentaria dos meses previos a su visita.

Acude a valoración por dermatosis única localizada en la región anterolateral mandibular izquierda. Está constituida por una neoformación cutánea ovoide, eritematosa, mide 1 × 1 cm de diámetro. En la superficie presenta un

pequeño conducto que drena material mucopurulento. Cabe mencionar que el tejido que la rodea muestra depresión importante.

Durante la exploración intraoral se observó un implante dental por ausencia de pieza dentaria en la zona premolar izquierda (figura 1).

Con los datos proporcionados anteriormente, ¿cuál es su diagnóstico?



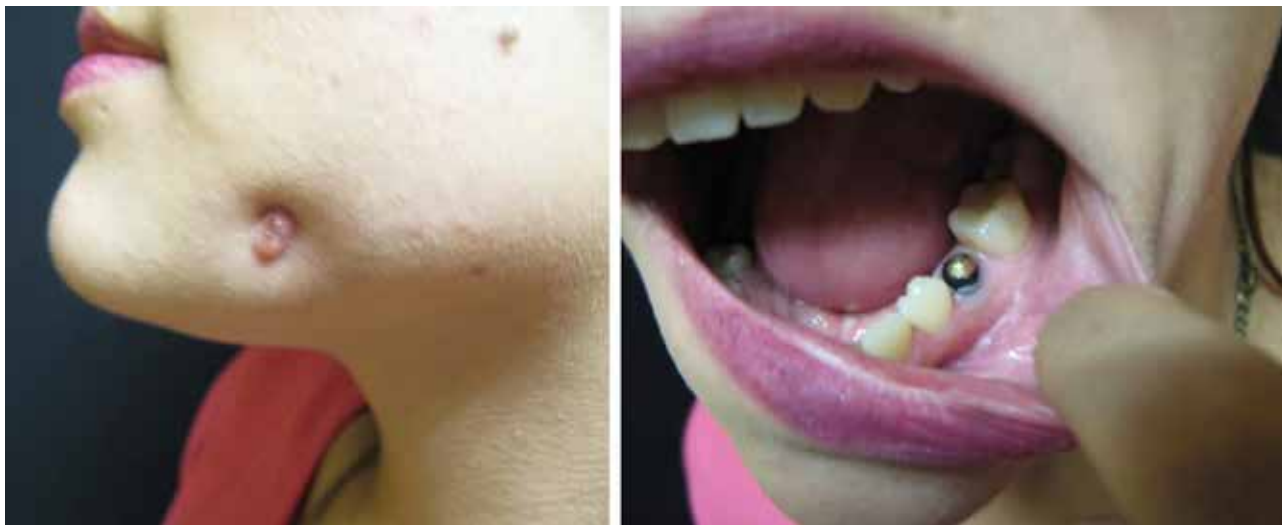

Figura 1.

### CORRESPONDENCIA

Julio César Salas-Alanís ■ drjuliosalas@gmail.com ■  
Universidad de Monterrey, Otomí 206, col. Azteca, CP 67150, Guadalupe, Nuevo León