

Linfangiomatosis generalizada en pediatría. Reporte de un caso y revisión de la literatura

Blanca Estela Martínez-Martínez,✉ Alicia Rodríguez-Velasco, Irma Martínez-Muñoz,
Sonia González-Muñoz, Juan Carlos Marín-Santana

UMAE Hospital de Pediatría «Dr. Silvestre Frenk Freund» Centro Médico Nacional Siglo XXI, Ciudad de México, México.

RESUMEN. La linfangiomatosis generalizada es una entidad poco frecuente que consiste en la proliferación difusa y multifocal de vasos linfáticos anómalos que causan obstrucción del sistema. Masculino de siete años de edad que inicia 15 días antes de su ingreso al hospital con dolor referido en hombro izquierdo que motivó a realizar una radiografía de tórax detectando cardiomegalia. A la pericardiocentesis drenó 500 ml de líquido con aspecto achocolatado y, debido a que hubo recidiva, fue referido a tercer nivel de atención médica. Se realizó ventana pericárdica cuantificando 900 ml más de líquido de aspecto asalmonado indicativo de quilotórax. La tomografía computada de tórax fue compatible con linfangiomatosis, con afectación a cuello, mediastino, hueso y bazo. Presentó derrame pleural de alto gasto a pesar de recibir nutrición parenteral y octreotida intravenosa. Manifestó loculaciones en espacio pleural, por lo que se realizó decorticación, pleurodesis con biopsia de pleura y parénquima pulmonar que reportó linfangiomatosis pulmonar y pleural.

Palabras clave: Linfangiomatosis generalizada, quilotórax, derrame pleural, derrame pericárdico.

Pediatric generalized lymphangiomatosis. A case report and literature review

ABSTRACT. Generalized lymphangiomatosis is a rare entity that consists of diffuse and multifocal proliferation of abnormal lymphatic vessels that cause system obstruction. Seven-year-old male who start 15 days before entering a hospital with referred pain in left shoulder that motivated a chest X-ray detecting cardiomegaly. A pericardiocentesis drained 500 ml of chocolate-like liquid and was referred to a third level of medical care due to the recurrence of pericardial effusion. Pericardial window was performed quantifying an additional 900 ml salmon-like liquid with chylothorax characteristics. Computed tomography was compatible with lymphangiomatosis, affecting neck, mediastinum and bone and bazo. He presented a high-expenditure bilateral pleural effusion despite receiving parenteral nutrition and intravenous octreotide; with loculations in pleural space for which pleural decortication was performed, pleurodesis and lung and pleura biopsy that reported pulmonary and pleural lymphangiomatosis.

Key words: Generalized lymphangiomatosis, chylothorax, pleural effusion, pericardial effusion.

INTRODUCCIÓN

La linfangiomatosis es una entidad poco frecuente que consiste en la proliferación difusa y multifocal de linfáticos anómalos causando obstrucción del sistema. La causa se desconoce. Se reconocen por lo menos cinco entidades bien definidas en lo referente a patologías linfáticas primarias dependiendo de su limitación e involucro de estructuras: linfangiectasias, linfangioleiomatosis, linfangioma o lesión única, linfangiomatosis

pulmonar difusa y linfangiomatosis diseminada con compromiso pulmonar. Su prevalencia no está claramente determinada y la causa se desconoce.^{1,2}

En la literatura universal se han publicado alrededor de 21 casos de pacientes pediátricos con diagnóstico de linfangiomatosis generalizada, el paciente más joven de nueve meses de edad y predominó el sexo masculino. La presentación clínica que se reporta con mayor frecuencia es derrame pericárdico y pleural recidivante, ambos líquidos de características quílosas, así como lesiones líticas en hueso y quísticas en bazo. No en todos los casos reportados se tiene diagnóstico histopatológico de certeza.²⁻¹⁰

En México se reportaron cuatro casos en 2006, con edad de inicio del padecimiento entre nueve meses y cinco años. En todos ellos el manejo fue multimodal

✉ Autor para correspondencia:

Dra. Blanca Estela Martínez-Martínez, Centro Médico Nacional Siglo XXI, Ciudad de México, México.
Correo electrónico: blancamtzm2012@hotmail.com

Trabajo recibido: 13-II-2018; aceptado: 24-IX-2018

Este artículo puede ser consultado en versión completa en <http://www.medigraphic.com/neumologia>

con triglicéridos de cadena media, pleurodesis química y procedimientos quirúrgicos, así como radioterapia con sobrevida muy variable entre dos meses hasta 12 años.¹¹

Aunque la linfangiomatosis es considerada histológicamente benigna, amenaza la vida porque invade estructuras vitales como pulmón, bazo, hígado, riñón, masa mediastínica, derrame pleural y/o pericárdico, lo que corresponde a linfangiomatosis generalizada.

La velocidad de progresión es impredecible y el pronóstico dependerá de los órganos comprometidos. El desarrollo de quilotórax y el involucro tanto visceral como esquelético son signos de mal pronóstico. Cuando existe síndrome de Gorham Stout, caracterizado por resorción ósea extensa con proliferación anormal de vasos linfáticos asociado con derrame pleural quiloso y/o pericárdico, la mortalidad es del 52%.¹²

Consideramos importante publicar este caso clínico, así como una revisión de los tratamientos médico y quirúrgico descritos en la literatura debido a que es una patología poco frecuente, de difícil diagnóstico y existe poca experiencia en su manejo.

PRESENTACIÓN DEL CASO CLÍNICO

Masculino de siete años de edad con antecedente de quiste epidérmico en piel cabelluda, varicela y chikungunya. Inicia 15 días previos de su ingreso con tos seca, posteriormente húmeda, emetizante, no cianosante no disneizante, de predominio matutino y nocturno. La radiografía de tórax mostró cardiomegalia por lo que se realizó pericardiocentesis diagnóstica con drenaje de 500 ml de líquido de aspecto achocolatado, cursa con recidiva y ameritó realizar un segundo procedimiento obteniendo 300 ml del mismo material, sin referir características citológicas y citoquímicas del líquido.

Es enviado a tercer nivel de atención médica donde se realiza ventana pericárdica y toma de biopsia de pericardio, cuantificando 900 ml más de líquido indicativo de quilotórax (colesterol 145 mg/dl, triglicéridos de 1,458 mg/dl, 1,953 células/mm³ de las cuales 92% fueron mononucleares, proteínas de 1.8 g/dl). El ecocardiograma reportó datos de pericarditis, la tomografía computada (TC) de tórax con patrón intersticial, engrosamiento septal interlobular (figura 1A) y múltiples imágenes quísticas (figura 1B) y en ventana para mediastino, imagen compatible a linfangioma mediastinal (figura 1C). Para descartar infección por *Mycobacterium tuberculosis* se realizó broncoscopia obteniendo líquido de aspecto lechoso, por lo que se sospechó linfangiomatosis. Sin embargo, la biopsia de pericardio no fue concluyente para este diagnóstico ya que reportó pericarditis crónica fibrosa con focos de hialinización e hiperplasia de células mesoteliales. Se descarta patología autoinmune y no se confirma tuberculosis.

Más tarde, presentó derrame pleural bilateral de igual aspecto lechoso con 2,880 células/mm³, 90% mononucleares, glucosa 105.6 mg/dl, DHL 280 U/l, colesterol 79 mg/dl, triglicéridos 1,162 mg/dl, bacterias (+++), pH 7.0, indicativo de quilotórax.

Durante su estancia hospitalaria presenta choque séptico con foco pulmonar por *Klebsiella oxytoca*, colonización de catéter por *Staphylococcus epidermidis* y cistouretritis por *Candida albicans* por lo que recibió tratamiento con meropenem, vancomicina y fluconazol. Evoluciona con gasto elevado de líquido a través de las sondas pleurales aun recibiendo nutrición parenteral y octreotide intravenoso por cinco días. Una segunda TC mostró ensanchamiento mediastinal, derrame pericárdico (figuras 2A y 2B), derrame pleural, linfangioma mediastinal (figura 3A) y pequeños quistes en bazo (figura 3B).

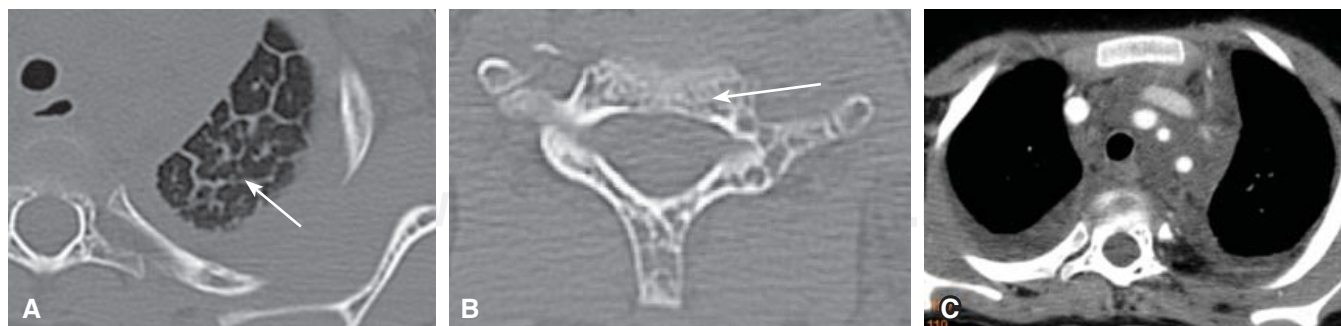

Figura 1. A: TC alta resolución donde se observa engrosamiento septal interlobular en lóbulo superior izquierdo. **B:** TC con alta resolución, la médula ósea de cuerpo vertebral y arco neural de C7 con múltiples imágenes pequeñas quísticas (flecha larga). **C:** TC de tórax en ventana para mediastino con contraste. Los grandes vasos sanguíneos están rodeados por el componente de tejido blando y graso que corresponde al linfangioma mediastinal.

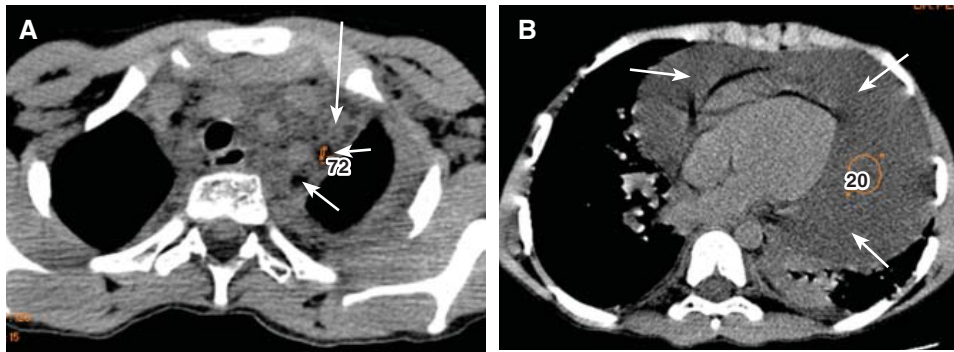

**Figura 2.**

A: Ensanchamiento mediastinal por tejido con densidad de tejido blando (flecha grande), densidad grasa de (-72) (flechas pequeñas) que rodea a vasos arteriales. **B:** Gran derrame pericárdico (flechas blancas) que rodea al corazón.

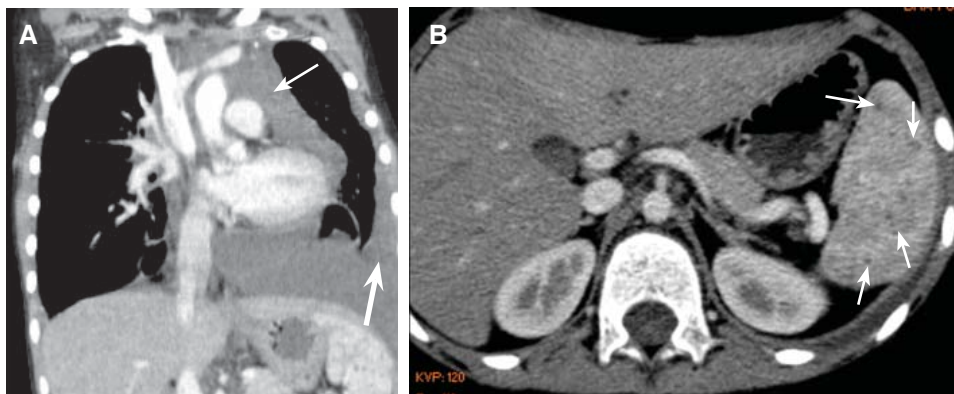

**Figura 3.**

A: Plano coronal que muestra derrame pleural (flecha gruesa) y el linfangioma mediastinal (flecha delgada). **B:** Plano axial de abdomen. En el bazo se muestran numerosas imágenes hipodensas que no captan contraste y corresponden a pequeños quistes (flechas blancas).

Se realizó decorticación y pleurodesis con toma de biopsia pleural y pulmonar por loculaciones. El reporte de histopatología corroboró el diagnóstico de linfangiomatosis; y una nueva revisión de biopsia de pericardio reportó que se observaban vasos linfáticos dilatados (figuras 4A-4C). Posterior a la pleurodesis no hubo acúmulo de líquido en espacio pleural; sin embargo, presentó expectoración de moldes bronquiales 1-2 veces al día, que histológicamente muestra material proteináceo con algunos linfocitos de aspecto maduro consistente con linfa (figura 4D). Se reinició octreotida de liberación prolongada 10 mg/dosis cada 30 días vía intramuscular con lo que ya no expectoró y se continuó dieta con triglicéridos de cadena media sin presentar derrame pleural o pericárdico.

Al intentar espaciar el tiempo de administración de la dosis del análogo sintético de somatostatina, reinicia la expulsión de moldes bronquiales que desapareció al reiniciar el tratamiento y al mismo tiempo cursó un evento de neumonía que requirió ventilación mecánica por siete días. No presentó efectos secundarios asociados al uso de octreotida ni derrame pleural. Dos años después presenta en forma súbita accesos frecuentes de tos seca asociados a dificultad respiratoria progresiva y fallece.

DISCUSIÓN

El diagnóstico de las enfermedades linfáticas que afectan al pulmón es difícil. Si hay sospecha de patología del sistema linfático se debe realizar una TC para investigar la presencia de masas mediastínicas, lesiones óseas así como linfangiectasias o malformaciones. Otros métodos descritos son la linfangiografía (técnicamente no disponible en nuestro medio) y la linfogammagrafía con coloide que en nuestro paciente fue normal. El análisis histopatológico es, en definitiva, el que nos permite llegar al diagnóstico.¹¹

No hay hasta el momento un tratamiento curativo, lo usado actualmente es paliativo y debido a lo infrecuente de la enfermedad no hay un manejo estandarizado. Las terapéuticas disponibles ofrecen pobre respuesta y la evolución es a la insuficiencia respiratoria progresiva y muerte a mediano o corto plazo.^{11,12} De inicio se recomienda nutrición parenteral que ha demostrado ser útil, pero no resolutorio para continuar cuando las condiciones lo permiten con dieta basada en triglicéridos de cadena media. Cuando se presenta derrame pleural que condiciona dificultad respiratoria, el tratamiento inicial debe ser drenaje pleural; y si persiste se sugiere realizar pleurodesis química, ya que el derrame pleural quiloso condiciona hipoproteinemia, hipoalbuminemia

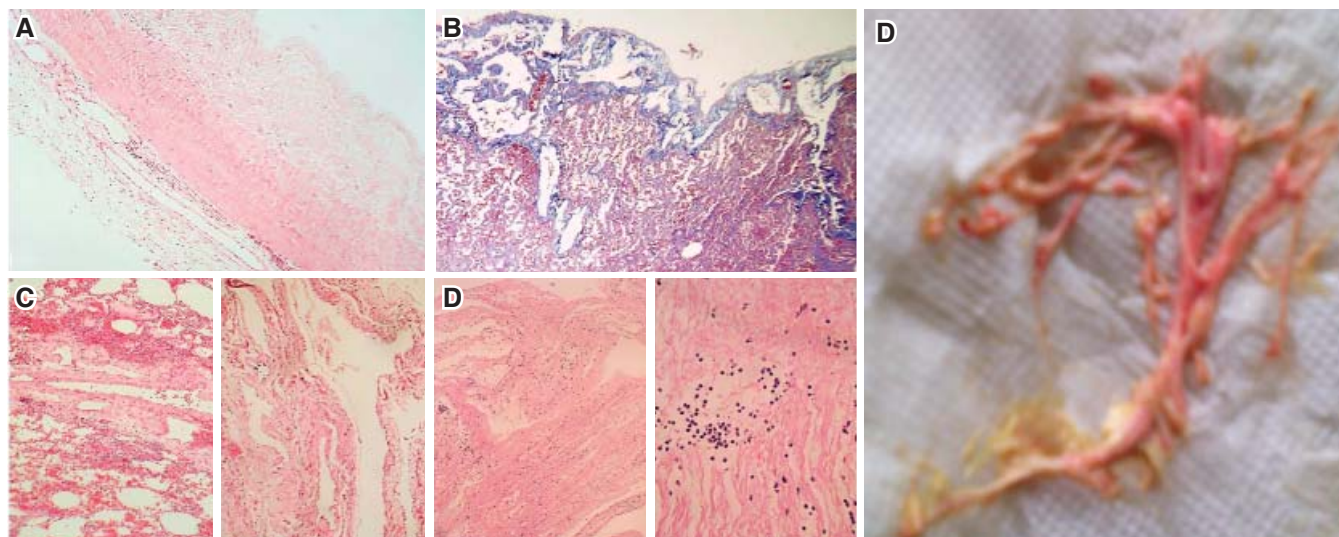

Figura 4. **A:** Corte de pericardio que muestra engrosamiento y tres vasos linfáticos dilatados en la superficie externa. **B:** Corte de parénquima pulmonar con vasos linfáticos pleurales aumentados en número, de calibre irregular y dilatados. **C:** Última biopsia pulmonar (izquierda) y tejido fibroconectivo mediastinal (derecha), en ambos tejidos se encuentran vasos linfáticos aumentados en número y dilatados. **D:** El espécimen expulsado a manera de molde bronquial está formado por material proteináceo eosinofílico y escasos linfocitos.

y linfopenia. Aunque se ha descrito el tratamiento quirúrgico para el quilotórax por otras causas, la ligadura del conducto torácico se ha intentado sin éxito en estos pacientes. Para el derrame pericárdico se recomienda la realización de ventana pericárdica.¹²

Por otro lado, desde los noventa existen publicaciones de pacientes con quilotórax, tanto adultos como niños tratados con somatostatina o análogos. El octreotide es un análogo sintético de la somatostatina que, entre otras acciones, inhibe el flujo sanguíneo esplácnico y la absorción intestinal con la consecuente disminución del flujo de linfa hacia el conducto torácico; y es precisamente esta acción farmacológica lo que explica su éxito en el tratamiento de quilotórax.¹³⁻¹⁶

Las dosis de octreotide utilizadas van desde 0.3 hasta 12 µg/kg/h. Diversos reportes han conformado un amplio rango de dosificación de somatostatina y octreotide. No existe uniformidad tanto al momento de iniciarlo (2-7 días tras el diagnóstico) como en la duración del tratamiento (3-34 días). Se han descrito efectos secundarios leves como enrojecimiento en piel, distensión abdominal, alteración en pruebas de función hepática e hiperglicemia.¹⁷⁻²⁰

Otro tratamiento propuesto es el sirolimus que es un inhibidor de las células diana de rapamicina en mamíferos (mTOR, por sus siglas en inglés). Una lactona macrocíclica producida por *Streptomyces hygroscopicus* ha mostrado resultados prometedores en el manejo de anomalías vasculares, incluyendo malformaciones

linfáticas, sin haberse completado estudios clínicos controlados. Reinglas *et al.* en 2011 publicaron un reporte de caso de un masculino de cuatro meses de edad con diagnóstico de linfangiomatosis difusa, se administró sirolimus con una dosis máxima de 1.2 mg/m² por 10 meses, el único efecto adverso descrito fue hipertensión, que fue controlada con amlodipino.²¹ En un estudio retrospectivo de 41 pacientes tratados con sirolimus, utilizado en niños y adultos, la edad media de los pacientes fue de 12.8 (0.16-47) años; se reportaron 13 casos con anomalías linfáticas generalizadas y/o síndrome de Gorham-Stout, el sirolimus a una dosis inicial de 0.8 mg/m²/12 horas, ajustándose con base en los síntomas y efectos adversos, siendo bien tolerado incluso en neonatos con efectos adversos no significativos. Un paciente presentó hiperlipidemia e incremento de niveles en enzimas hepáticas requiriendo asociar al tratamiento estatinas y otro paciente presentó linfopenia e infección por oportunistas sin requerir abandonar el tratamiento. No existe un consenso acerca del tiempo en que debe ser tratado un paciente con linfangiomatosis generalizada, ni de cuándo suspender el tratamiento o si éste debe ser suspendido gradualmente.²²

En 2004 Bermejo *et al.* reportaron dos casos tratados con radioterapia de 15 y 23 años con linfangiomatosis torácica difusa y desaparición de los infiltrados pulmonares y del derrame pleural. Se atribuye su efecto al hecho de provocar esclerosis del endotelio que cubre los quistes o conductos dilatados y así destruirlos me-

diante una reacción inflamatoria. En 2011 Barrera *et al.* también mencionan a la radioterapia como una forma de manejo en caso de enfermedad de Gorham para disminuir la proliferación endotelial y su diseminación.^{2,23}

Para los casos con osteólisis multifocal, otra terapia reportada en la literatura incluye el uso de interferón α -2b que tiene propiedades antiangiogénicas e inmunomoduladoras, bifosfonatos que estimulan la apoptosis de los osteoclastos y disminuyen las células precursoras de osteoclastos y disminuyen su actividad.²⁴

Todo parece indicar que estos fármacos pueden ser útiles para el tratamiento del quilotórax y que vale la pena integrarlos en el algoritmo terapéutico antes de las opciones quirúrgicas. Aunque debe tenerse en cuenta que todos los datos de los que se dispone en niños están tomados de la publicación de casos aislados o series cortas, por lo que son necesarios ensayos clínicos prospectivos, aleatorizados con el objetivo de establecer su eficacia y su seguridad.

Nuestro paciente con linfangiomatosis generalizada inició con dolor óseo localizado a hombro derecho, además de derrame pericárdico quiloso. Las causas más frecuentes en pediatría son la poscirugía y otras técnicas invasivas en tórax, seguidas de las causas idiopáticas, anomalías congénitas del sistema linfático, tumores mediastínicos y tuberculosis. La biopsia inicial de pericardio en este paciente no fue concluyente, lo que retrasó el diagnóstico que finalmente se confirmó por histopatología con compromiso pulmonar, pleural y pericárdico, además de que tomográficamente se observaron lesiones en hueso, mediastino y bazo.

Fue evidente que al manejo con octreotide disminuyó la expectoración de moldes bronquiales en frecuencia y cantidad, disminuyendo el riesgo de obstrucción de vía aérea. Una manifestación poco frecuente pero sí descrita en la linfangiomatosis es la expulsión de estos moldes bronquiales que se atribuye a fuga de linfa hacia la luz bronquial documentada histopatológicamente en este paciente. Consideramos que los accesos de tos violentos que motivaron atención en la sala de urgencias con tratamiento de aerosolterapia podrían sugerir obstrucción bronquial asociada con moldes bronquiales como está referido en la literatura.²⁵

CONCLUSIONES

La eficacia del tratamiento médico y quirúrgico de la linfangiomatosis generalizada es incierta. Es necesario divulgar el conocimiento de esta patología para la identificación de los pacientes con este diagnóstico y poder contar con series de casos que permitan estandarizar el manejo y así mejorar el pronóstico.

Conflicto de intereses

Los autores declaran no tener conflicto de intereses.

REFERENCIAS

1. Fernández A, Rodríguez A, Gutiérrez C, Alberti M. *Linfangiomatosis pulmonar difusa*. Arch Pediatr Urug 2005;76(2):135-139.
2. Bermejo-Casero EJ, Mongil-Poce R, Arrabal-Sánchez R, Fernández-de-Rota Vecillas A, Benítez-Doménech A, Fernández-Bermudez JL. *Linfangiomatosis torácica difusa: diagnóstico y tratamiento*. Arch Bronconeumol 2004;40(12):599-601. doi.org/10.1016/S0300-2896(04)75598-2
3. Dunkelman H, Sharief N, Berman L, Ninan T. *Generalised lymphangiomatosis with chylothorax*. Arch Dis Child 1989;64(7):1058-1060.
4. Shah AR, Dinwiddie R, Woolf D, Ramani R, Higgins JNP, Matthew DJ. *Generalized lymphangiomatosis and chylothorax in the pediatric age group*. Pediatr Pulmonol 1992;14(2):126-130.
5. Manetti A, De Simone L, Pollini I, Cecchi F, Tucci F, Dolara A. *Generalized lymphangiomatosis with chylopericardium*. Pediatr Med Chir 1994;16(1):81-83.
6. Yang DH, Goo HW. *Generalized lymphangiomatosis: radiologic findings in three pediatric patients*. Korean J Radiol 2006;7(4):287-291.
7. Kothari SS, Sharma S, Bhatt K, Ray R, Bakhshi S, Chowdhury U. *Recurrent hemorrhagic pericardial effusion in a child due to diffuse lymphangiohemangiomatosis: case report*. J Med Case Rep 2010;4:62. doi: 10.1186/1752-1947-4-62.
8. Oztunç F, Koca B, Adaletli I. *Generalised lymphangiomatosis in an 8-year-old girl who presented with cardiomegaly*. Cardiol Young 2011;21(4):465-467. doi: 10.1017/S1047951111000205.
9. Putta T, Irodi A, Thangakunam B, Oliver A, Gunasingam R. *Young patient with generalized lymphangiomatosis: Differentiating the differential*. Indian J Radiol Imaging 2016;26(3):411-415.
10. Herruela-Suffee C, Warin M, Castier-Amouyel M, Dallery F, Bonnaire B, Constans JM. *Whole-body MRI in generalized cystic lymphangiomatosis in the pediatric population: diagnosis, differential diagnoses, and follow-up*. Skeletal Radiol 2016;45(2):177-185. doi: 10.1007/s00256-015-2280-8.
11. Ortega-Salgado JA, Ramírez-Reséndiz A, Carrasco-Daza D, Rodríguez-Jurado R. *Linfangiomatosis generalizada. Tratamiento médico-quirúrgico*. Rev Mex Cir Pediatr 2006;13(3):138-142.
12. Rostom AY. *Treatment of thoracic lymphangiomatosis*. Arch Dis Child 2000;83(2):138-139.
13. Ulíbarri JI, Sanz Y, Fuentes C, Mancha A, Aramendia M, Sánchez S. *Reduction of lymphorrhagia from ruptured thoracic duct by somatostatin*. Lancet 1990;336(8709):258.

14. Rimensberger P, Müller-Schenker B, Kalangos A, Beghetti M. *Treatment of persistent postoperative chylothorax with somatostatin*. Ann Thorac Surg 1998;66(1):253-254.
15. Brazeau P, Vale W, Burgus R, et al. *Hypothalamic polypeptide that inhibits the secretion of immunoreactive pituitary growth hormone*. Science 1973;179(4068):77-79.
16. Lamberts SW, van der Lely AJ, Hofland LJ. *New somatostatin analogs: will they fulfil old promises?* Eur J Endocrinol 2002;146(5):701-705.
17. Nakabayashi H, Sagara H, Usukura N, et al. *Effect of somatostatin on the flow rate and triglyceride levels of thoracic duct lymph in normal and vagotomized dogs*. Diabetes 1981;30(5):440-445.
18. Cannizzaro V, Frey B, Bernet-Buettiker V. *The role of somatostatin in the treatment of persistent chylothorax in children*. Eur J Cardio Thorac Surg 2006;30(1):49-53.
19. Kalomenidis I. *Octreotide and chylothorax*. Curr Opin Pulm Med 2006;12(4):264-267.
20. Roehr CC, Jung A, Proquitté H, et al. *Somatostatin or octreotide as treatment options for chylothorax in young children: a systematic review*. Intensive Care Med 2006;32(5):650-657.
21. Reinglas J, Ramphal R, Bromwich M. *The successful management of diffuse lymphangiomatosis using sirolimus: a case report*. Laryngoscope 2011;121(9):1851-1854. doi: 10.1002/lary.21927.
22. Triana P, Dore M, Cerezo VN, et al. *Sirolimus in the treatment of vascular anomalies*. Eur J Pediatr Surg 2017;27(1):86-90. doi: 10.1055/s-0036-1593383.
23. Barrera QF, Riquelme RJ, Espinoza GA, Bareño QS. *Caso clínico-radiológico*. Rev Chil Pediatr 2011;82(5):439-446.
24. González-Luna A, Nuñez-Pozarro JL, Rodríguez-Echegaray CI. *Presentación atípica del síndrome de Gorham-Stout: Caso clínico*. Arch Argent Pediatr 2015;113(3):e153-e156.
25. Somani SS, Naik CS. *Bronchial cast: a case report*. Indian J Otolaryngol Head Neck Surg 2008;60(3):242-244. doi: 10.1007/s12070-008-0049-2.