

Revista Mexicana de Patología Clínica

Volumen
Volume 48

Número
Number 4

Octubre-Diciembre
October-December 2001

Artículo:

Caso misterioso

Derechos reservados, Copyright © 2001:
Federación Mexicana de Patología Clínica, AC

Otras secciones de
este sitio:

- 👉 [Índice de este número](#)
- 👉 [Más revistas](#)
- 👉 [Búsqueda](#)

*Others sections in
this web site:*

- 👉 [Contents of this number](#)
- 👉 [More journals](#)
- 👉 [Search](#)



www.Medigraphic.com

Caso misterioso

Paciente de sexo masculino de 35 años de edad con historia de insuficiencia cardiaca intratable de tres semanas de evolución. En la biometría hemática se encontró una cuenta de leucocitos de 45,500, de los que 90% correspondían a las células que se observan en el frotis.

Caso contribuido por el Dr. Joaquín Carrillo Farga

Instituto de Hematología. The Anton Van Leeuwenhoek Society for Life & Exact Sciences. A.C.



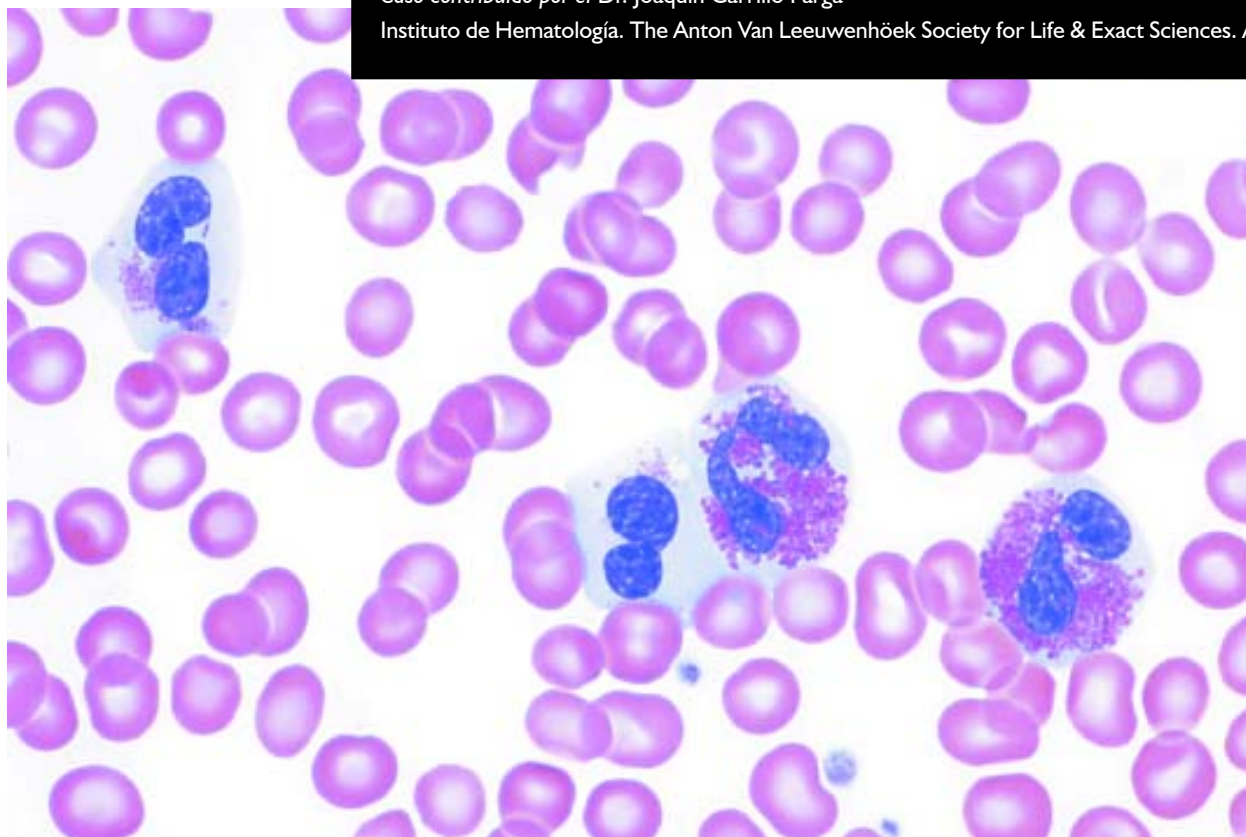

253

La respuesta al caso misterioso es la siguiente:

Síndrome hipereosinofílico. Este caso probablemente representa una forma de leucemia eosinofílica crónica. Estas células infiltran el miocardio y los

productos liberados de sus gránulos dañan las células miocárdicas; como consecuencia los pacientes frecuentemente tienen insuficiencia cardiaca.