

Acta Médica
Grupo Ángeles

Volumen 2
Volume

Número 3
Number

Julio-Septiembre 2004
July-September

Artículo:

Imágenes en medicina: ¿Cuál es su diagnóstico?

Derechos reservados, Copyright © 2004:
Grupo Ángeles Servicios de Salud

**Otras secciones de
este sitio:**

-   **Índice de este número**
-   **Más revistas**
-   **Búsqueda**

***Others sections in
this web site:***

-   ***Contents of this number***
-   ***More journals***
-   ***Search***

Imágenes en medicina: ¿Cuál es su diagnóstico?

Óscar Quiroz C,* Ulises Noyola M*

Paciente femenino de 46 años de edad con dolor inespecífico localizado en hombro izquierdo, sin irradiaciones, de 6 meses de evolución, sin causa aparente, que aumenta de intensidad a la movilización del brazo. A la exploración física sólo se confirma el dolor a la movilización del brazo. Exámenes de laboratorio sin alteraciones.



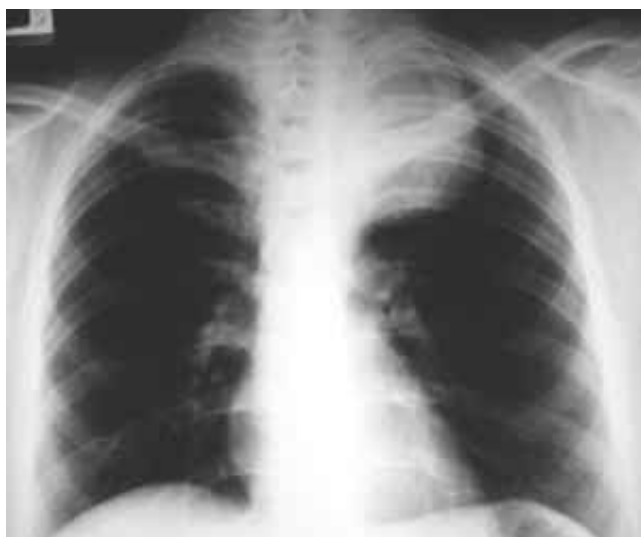

Figura 1. Radiografía de tórax PA que muestra una imagen radiodensa, redondeada, localizada en ápice pulmonar izquierdo, con bordes bien definidos hacia su límite lateral, en tanto que hacia su porción medial no hay interfase con las estructuras mediastinales.

(Ver respuesta y discusión en la página 209).

* Departamento de Imagen, Hospital Ángeles Clínica Londres.

Correspondencia:

Dr. Óscar Quiroz C

Durango Núm. 50 Col. Roma

C.P. 06700

Correo electrónico: oquirozi@yahoo.com

Aceptado: 23-08-2004.



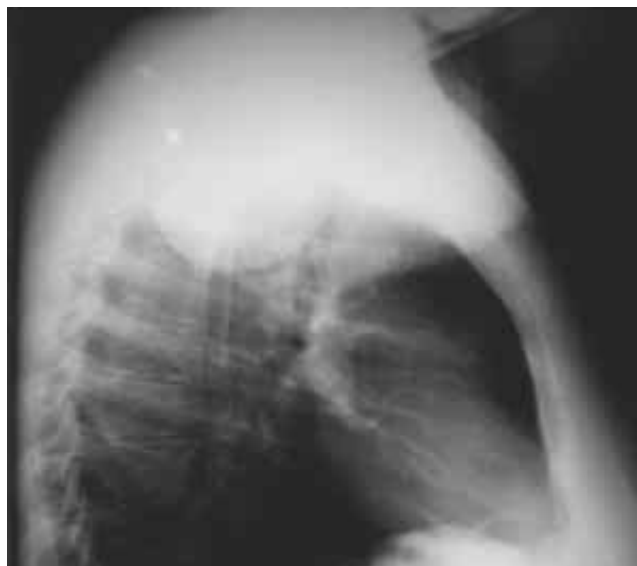

Figura 2. Radiografía de tórax lateral en la que se observa la misma masa anteriormente descrita, en la que se confirma su localización en mediastino posterior.



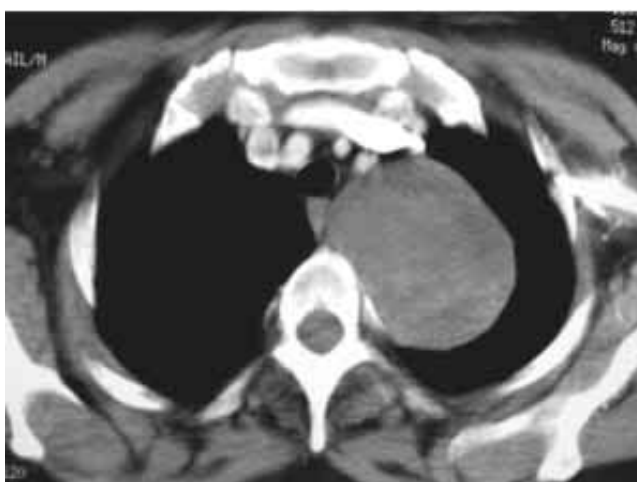

Figura 3. Corte de T.C. en el que se observa desplazamiento parcial del esófago y tráquea hacia la derecha por la lesión, que posee ángulo obtuso hacia su porción anterior y agudo hacia la porción posterior. Posteriormente a la administración de medio de contraste I.V. se aprecia reforzamiento homogéneo de la misma.