



## Psoriasis pustulosa generalizada aguda de Von Zumbusch

Luis Guillermo Moreno Madrigal<sup>1</sup>

Mujer de 95 años de edad, sin antecedentes médicos de relevancia, hospitalizada por dermatosis de dos días de evolución, de inicio agudo, caracterizada por placas eritemato-escamosas generalizadas (Figuras 1 y 2), así como numerosas y pequeñas pústulas de predominio palmo-plantar (Figura 3), concluyéndose por el Servicio

de Dermatología con diagnóstico de psoriasis pustulosa generalizada aguda de Von Zumbusch.

La psoriasis es un padecimiento común (incidencia de 2% en Estados Unidos de América).<sup>1</sup> Una de sus variantes es la pustulosa, descrita por Von Zumbusch en 1910, considerada la más agresiva de todas. Es de inicio súbito



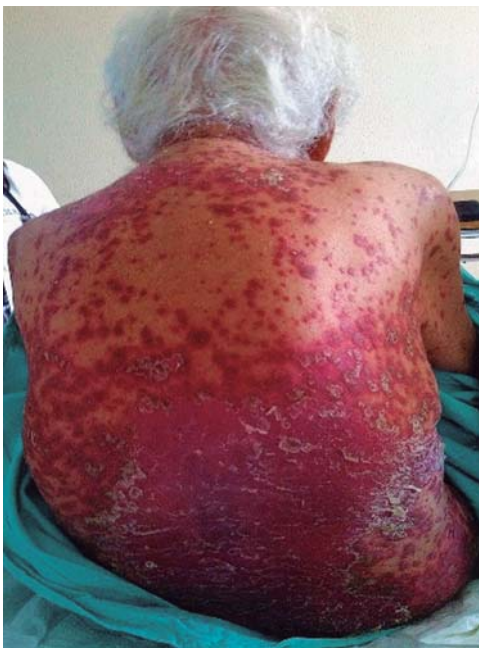

Figura 1.



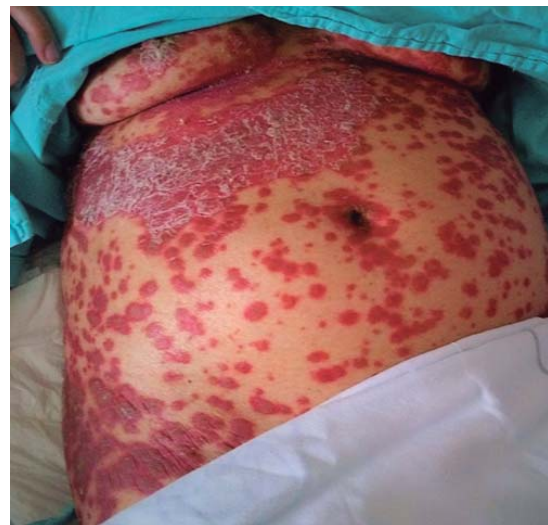

Figura 2.



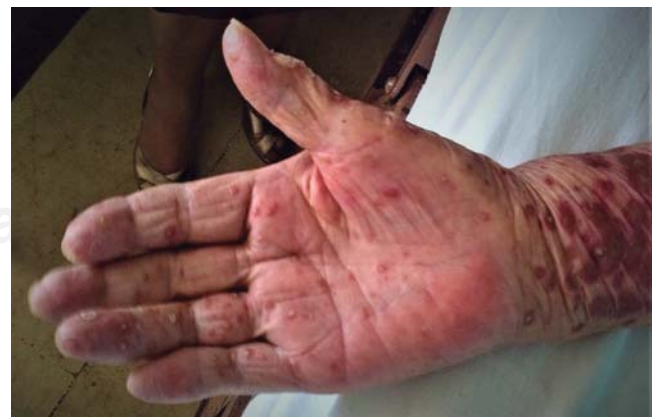

Figura 3.

<sup>1</sup> Médico internista. Hospital General de Zona Núm. 29 "Dr. Belisario Domínguez", Instituto Mexicano del Seguro Social. Ciudad de México.

*Correspondencia:*

Luis Guillermo Moreno Madrigal  
Correo electrónico: dr.luismoreno23@gmail.com

*Aceptado:* 18-05-2018.

Este artículo puede ser consultado en versión completa en <http://www.medigraphic.com/actamedica>

y puede asociarse a complicaciones sistémicas (leucocitosis, linfopenia, hipoalbuminemia, hipocalcemia, necrosis tubular aguda, daño hepático, trombosis venosa profunda, tromboembolia pulmonar, artritis, malabsorción intestinal, infecciones, dificultad respiratoria y falla multiorgánica). Puede ser localizada o generalizada (como en este caso).<sup>2</sup>

Se considera muy rara. Entre los factores desencadenantes se encuentran infecciones estreptocócicas, medicamentos (esteroides, litio, antimaláricos, interferón, beta-bloqueadores), alcohol y tabaco.<sup>3</sup>

El tratamiento incluye fármacos como acitretina, ciclosporina, metotrexato, apremilast, hidroxiurea, adalimumab, etanercept, infliximab, secukinumab, ixekisumab y ustekinumab, así como fotoquimioterapia PUVA (psoraleno +

radiación ultravioleta A). Se ha reportado también el uso de aféresis de granulocitos y monocitos. Se contraindica el uso de esteroides sistémicos.<sup>3,4</sup>

## REFERENCIAS

1. Khosravi H, Butler DC. An ultra elderly presentation of psoriasis: an emerging population. *Arch Med.* 2016; 8 (6): 1-2.
2. Manzur-Barbur MC, Tamayo-Escobar S. Psoriasis de Von Zumbusch. *Rev Cienc Biomed.* 2012; 3 (2): 327-332.
3. Jurado SF, Torres-González S, Ramos-Garibay A, Casasola-Vargas J, Lizárraga-García C, Fernández-Arista G. Psoriasis pustulosa. Reporte de un caso. *Rev Cent Dermatol Pasqua.* 2005; 14 (2): 87-92.
4. Gisoni P, Del Giglio M, Girolomoni G. Treatment approaches to moderate to severe psoriasis. *Int J Mol Sci.* 2017; 18 (2427): 1-8.