

Procedimiento diagnóstico y terapéutico en la adolescente con tumores de la mama

Diagnostic and therapeutic procedure in adolescent girls with breast tumors

Esther Lombardo-Aburto,¹ Eduardo Gayón-Vera²

ANTECEDENTES

Las alteraciones de la glándula mamaria son un aspecto importante en la salud de la adolescente, y causa de preocupación para los padres y la adolescente, por lo que, en la revisión anual, es indispensable la exploración de las mamas y la capacitación para la autoexploración.¹

Las tumoraciones de la glándula mamaria durante la infancia y adolescencia son raras;²⁻⁷ su prevalencia es de 3.2 a 13.5% de las consultas en los servicios de Ginecología pediátrica.³⁻⁷ Los tumores mamaros más frecuentes corresponden a fibroadenomas.^{4,7} En una revisión de 15 estudios, que incluyó 1797 lesiones mamaras en adolescentes, Neinstein⁵ reportó la existencia de fibroadenomas en el 68.3% de los casos. El resto de las lesiones fueron, en su mayoría, cambios fibroquísticos y solo en el 0.9% se encontraron tumores malignos (adenocarcinomas y rhabdomyosarcoma metastásico). La patología maligna es excepcional en mujeres menores de 20 años, con una prevalencia de 0.9% (entre lesiones primarias y metastásicas).^{3,5}

En el servicio de Ginecología del Instituto Nacional de Pediatría, del 1 de enero de 2002 al 31 de diciembre de 2013, de 19,986 consultas ginecológicas a niñas y adolescentes, la frecuencia de patología mamaria fue de 4.58% y correspondió al cuarto diagnóstico más frecuente.⁴

Cuadro 1

Desarrollo mamario

El desarrollo mamario sucede con estricto control hormonal y genético.⁶ Durante la cuarta a sexta semanas de vida fetal se desarrollan las yemas mamaras. En el quinto mes de la gestación ya se observa el pezón, la areola y una ramificación de 15 a 25 conductos, cada uno de ellos corresponderá, a partir de la pubertad, a un lóbulo mamario. Al

¹ Jefa del Departamento de Consulta externa.

² Jefe del servicio de Ginecología.

Instituto Nacional de Pediatría, Ciudad de México.

Recibido: 18 de marzo de 2021

Aceptado: 21 de abril de 2021

Correspondencia

Esther Lombardo Aburto
elombardoaburto@yahoo.com.mx

Este artículo debe citarse como: Lombardo-Aburto E, Gayón-Vera E. Procedimiento diagnóstico y terapéutico en la adolescente con tumores de la mama. Acta Pediatr Méx 2021; 42 (3): 149-153. <http://dx.doi.org/10.18233/APM-42No3pp149-1532257>

nacimiento, la mama está formada por: el pezón, la areola y los conductos mamarios con células glandulares que forman acinos en los extremos, pero sin un desarrollo completo. Contienen conductos galactóforos, pero no alvéolos, porque estos permanecen hasta la pubertad.

Cuadro 1. Causas de morbilidad general en la consulta de Ginecología del Instituto Nacional de Pediatría (2001-2013)

| Causa de morbilidad | n | % |
|--|---------------|------------|
| Hemorragia vaginal uterina anormal | 5.260 | 26.48 |
| Afecciones inflamatorias de la vagina y la vulva | 2.698 | 13.58 |
| Dismenorrea | 2.446 | 12.31 |
| Enfermedad benigna de la mama | 910 | 4.58 |
| Síndrome de ovario poliquístico | 641 | 3.23 |
| Alteraciones de la pubertad | 626 | 3.15 |
| Tumor benigno de ovario | 401 | 2.02 |
| Consejo y asesoramiento en anticoncepción | 244 | 1.23 |
| Síndrome de Turner | 79 | 0.40 |
| Hiperprolactinemia | 46 | 0.23 |
| Todas las demás causas | 6.516 | 32.80 |
| Total | 19,867 | 100 |

Durante la infancia, la glándula mamaria permanece latente hasta que, en la pubertad, en respuesta a las altas concentraciones de hormonas sexuales, se desarrolla el tejido mamario gracias al efecto de los estrógenos y la progesterona. Los primeros producen el crecimiento del tejido ductal y adiposo, mientras que la progesterona actúa en el desarrollo de la zona lóbulo-alveolar, provocando la diferenciación secretora de conductos y acinos.

La unidad funcional de la glándula mamaria es el alvéolo productor de leche que drena a través de un sistema ramificado de conductos hacia el pezón. Cada lóbulo tiene de 10 a 100 alvéolos que drenan hacia los conductos galactóforos que se unen para formar un seno detrás del pezón.

Clasificación

1. *Tumores benignos*

- a) **Fibroadenoma:** es la tumoración más frecuente entre los 12 y 22 años⁸ y constituye más del 90% de los tumores mamarios. Son masas casi siempre únicas, incluso hasta en el 75% de los casos, de 2 a 3 cm de diámetro. Son de consistencia ahulada, móvil, encapsulada, a veces dolorosa, sin secreciones por el pezón ni cambios tróficos de la piel. Afecta con mayor frecuencia los cuadrantes superoexternos, debido a que es la región de la mama con mayor acumulación de tejido funcional. Se pueden detectar al bañarse o en la autoexploración. El tratamiento es quirúrgico. **Figura 1**

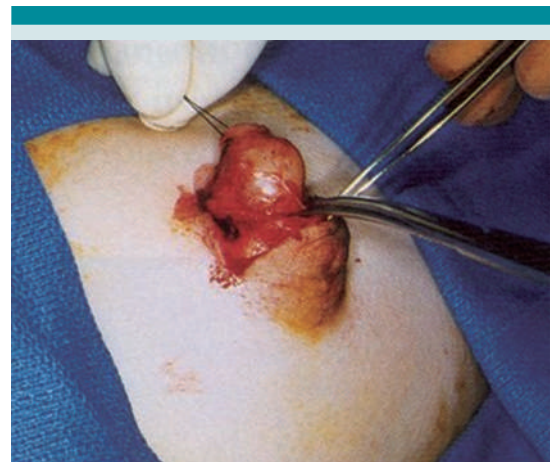

Figura 1. Fibroadenoma de mama típico.

- b) **Fibroma gigante juvenil:** es poco frecuente, se caracteriza por un crecimiento rápido, más de 5 cm, pero pueden llegar a 10 cm. Es asimétrico y comprime los tejidos adyacentes con red venosa colateral y mayor vascularidad, lo que condiciona el

aumento de la temperatura. El tratamiento ideal es la reducción del tamaño de la lesión (danazol, 100 a 200 mg al día durante 2 a 3 meses), previo a la resección de la lesión residual. **Figura 2**



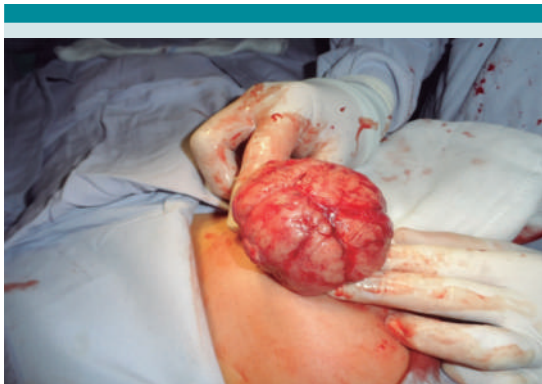

Figura 2. Fibroadenoma gigante de mama resecado después de la reducción de su volumen al cabo de 3 meses de tratamiento con danazol.

- c) **Tumor Phyllodes benigno:** es una neoplasia fibroepitelial con hendiduras en su interior. Es poco común, representa menos del 1% de todos los tumores mamarios. El término “filoides” proviene del griego y significa “similar a una hoja”, hace referencia al hecho de que las células del tumor se multiplican siguiendo un patrón en forma de hoja. Su apariencia es muy llamativa debido a su rápido crecimiento, gran tamaño y cambios tróficos y de la coloración de la piel. Es necesario extirparlos y tienen mayor riesgo de recidiva local que otras tumoraciones benignas.
- c) **Papiloma intraductal:** es excepcional en la adolescente. Es una tumoración benigna que se inicia dentro de los conductos galactóforos. Se manifiesta como una masa unilateral debajo de la areola, con telorragia (flujo sanguíneo o sanguinolento que se expulsa directamente a través del pezón). En la adolescente puede confundirse

con una ectasia ductal (ocurre cuando un conducto galactóforo se ensancha y sus paredes se engruesan).

2. Tumoraciones malignas

Los tumores malignos de la mama pueden ser de origen epitelial o estromal. En la adolescente son muy raros, menos de 1%, de los que el 33% son primarios de mama, el resto son de origen metastásico.

- a) **Sarcomas:** los tumores estromales suelen aparecer más tempranamente que los adenocarcinomas. El cistosarcoma Phyllodes maligno es el sarcoma más frecuente y es una masa dura, dolorosa, móvil, de crecimiento rápido, que puede alcanzar hasta 20 cm y ocasionar necrosis, retracción de la piel y secreción hemática por el pezón. El tratamiento es la resección.
- b) **Adenocarcinomas:** son raros en la adolescente. Es una masa dura, no móvil, con “piel de naranja” y linfadenopatía axilar o supraclavicular. Existe antecedente familiar de cáncer.

La mama puede ser un sitio de metástasis y son más frecuentes en la edad pediátrica; los tumores más frecuentes son: linfomas de Hodgkin, linfomas no Hodgkin, leucemias, rhabdomyosarcomas y neuroblastomas.

DIAGNÓSTICO DIFERENCIAL

Con procesos inflamatorios

Mastitis: se manifiesta con eritema, calor y dolor en una zona amplia de la mama. Deben indicarse antibióticos y antiinflamatorios. Puede asociarse, o no, con la lactancia. Las mastitis agudas no asociadas con la lactancia se observan en mujeres en edad fértil, sin antecedentes de patología mamaria. Cuando no existe infección

bacteriana, el tratamiento adecuado son los antiinflamatorios.

Absceso: zona eritematosa, indurada, dolorosa en la mama. Requiere tratamiento con antibiótico y, en ocasiones, puede ser necesario el drenaje quirúrgico.

Galactoforitis: proceso inflamatorio de causa desconocida, a nivel de los conductos galactóforos que cursa con retracción y fibrosis. El signo predominante es la umbilicación del pezón. Requiere tratamiento con antibiótico.

Transtornos funcionales (relacionados principalmente con el efecto hormonal)

Hipertrofia mamaria juvenil: la hipertrofia mamaria juvenil o virginal, también llamada macromastia o gigantomastia, es el crecimiento excesivo del tejido mamario como una respuesta anormal a las concentraciones alteradas de hormonas circulantes; puede ser unilateral o bilateral y comienza alrededor de la menarquia. Debido al rápido crecimiento, la piel se observa eritematosa, hipertérmica y edematosa (*peau d'orange*) o, incluso, puede llegar a la necrosis de la piel. Es poco común y no hay un patrón de referencia para su atención y tratamiento. Se ha reportado con éxito el tratamiento con danazol para disminuir el volumen mamario, pero el tratamiento curativo es la mastectomía con colocación de prótesis mamaria.⁹

Procedimiento diagnóstico

Ante una masa en la glándula mamaria es fundamental realizar:

1. Historia clínica completa con los datos más importantes:
 - a) Antecedente familiar de neoplasias mamarias en abuelas, madre y hermanas.

- b) Antecedentes ginecoobstétricos con desarrollo puberal, menarquia, ciclos menstruales e inicio de vida sexual activa.

- c) Antecedentes patológicos, ingesta de medicamentos, de hormonales, radiaciones previas y traumatismos.

- d) En el padecimiento actual, una adecuada semiología de los signos y síntomas con el tiempo de inicio, evolución, características de la masa, sitio de localización y signos y síntomas agregados: dolor, cambios de coloración, salida de secreción por el pezón y linfadenopatías. Además de síntomas generales: pérdida de peso, fiebre, astenia, adinamia, hiporexia.

2. La exploración física de las glándulas mamarias siempre debe efectuarse en presencia de la madre o tutora y enfermera. Ofrecer una bata o cubrirla con una sábana. Nunca desvestir a la paciente. Pedirle a ella que lo haga, con la ayuda de la madre.

- a) *Inspección*. Visualizar el tamaño, asimetría, coloración, retracción de la piel o pezones y masas. Debe hacerse con la paciente sentada, con las manos en la cintura y en posición supina, luego con las manos en la nuca.

- b) *Palpación*. Revisar los cuatro cuadrantes con las yemas de los dedos segundo al quinto de la mano derecha, o izquierda, en caso de que el explorador sea zurdo, siguiendo un trayecto en forma de espiral desde el pezón hasta el límite exterior del seno.

- c) *Revisión del área areolar*. Se comprime suavemente para visualizar la salida de secreciones anormales del pezón.

- d) *Revisión de las regiones de drenaje linfático* (axilar y supraclavicular).

Estudios de gabinete

El ultrasonido es el estudio de imagen más importante para evaluar las masas en las glándulas mamarias de las adolescentes y diferenciar las características sólidas o quísticas. El ultrasonido Doppler es de gran valor para determinar la vascularidad de la lesión.

Procedimiento terapéutico

La biopsia excisional es el tratamiento más recomendado luego de detectar un nódulo mamario sólido. Los tumores quísticos deben puncionarse para extraer el líquido de su interior y, así, disminuir los síntomas que ocasionan; sin embargo, es muy rara la aparición de quistes en las mamas de la adolescente. No se recomienda la punción-aspiración con aguja fina para la obtención de biopsia previa a la resección.

CONCLUSIONES

La mayor parte de las lesiones en las adolescentes son benignas; el fibroadenoma es la lesión tumoral más frecuente. El pediatra, que es el primer contacto con la paciente adolescente, debe saber cómo diagnosticar la patología tu-

moral mamaria para remitirla oportunamente con el ginecólogo especializado en la atención de pacientes de este grupo etario; así mismo, debe capacitarse para poder sensibilizar a la adolescente acerca de la importancia de la autoexploración de las mamas.

REFERENCIAS

1. Greydanus DE, Matytsina LA. Breast disorders in children and adolescents. *Pediatr Med* 2006; 33 (2): 455-502. <https://doi.org/10.1016/j.pop.2006.02.002>.
2. Ruano Aguilar JM, Duarte Valencia JC, Calderón-Elvir CA. Masas de la glándula mamaria en pediatría. *Acta Médica Grupo Ángeles*. 2005; 3 (3): 165-77.
3. Schneider SR. Patología mamaria. *Rev Chil Pediatr Santiago* 1999; 70 (3): 1-4.
4. Gayón-Vera E, Paz-Camacho F, Iracheta-Gerez ML. Atención ginecológica a niñas y adolescentes. Doce años de experiencia en el Instituto Nacional de Pediatría. *Ginecol Obstet Mex* 2014; 82: 672-87.
5. Neinstein LS. Review of breast masses in adolescents. *Adolesc Pediatr Gynecol* 1994; 7: 119-29. [https://doi.org/10.1016/S0932-8610\(19\)80114-7](https://doi.org/10.1016/S0932-8610(19)80114-7).
6. Schiavon ER, Jiménez VC, Robayo TC. Nódulos mamarios en la adolescencia. *Acta Pediatr de Méx* 2001; 22 (5): 380-88.
7. Raelene D Kennedy, Judy C. Boughy. Management of Pediatric and Adolescent Breast Masses. *Semin Plast Surg*. 2013; 27 (1): 19-22. [10.1055/s-0033-1343991](https://doi.org/10.1055/s-0033-1343991).
8. Bauer BS, Jones KM, Talbot CW. Mammary masses in the adolescent female. *Surg Gyn Obstetr* 1987; 165: 63-5. PMID: 3589930.
9. Gayón-Vera E. Danazol as an effective treatment in a girl with juvenile breast hypertrophy. *Research*. 2014; 1: 755. <http://dx.doi.org/10.13070/rs.en.1.755>.