

"Patología Vulvar en Imágenes"

Imágenes aportadas por la Dra Elsa Aida Gay Pereira: Hospital de Clínicas Sao Paolo, Brasil



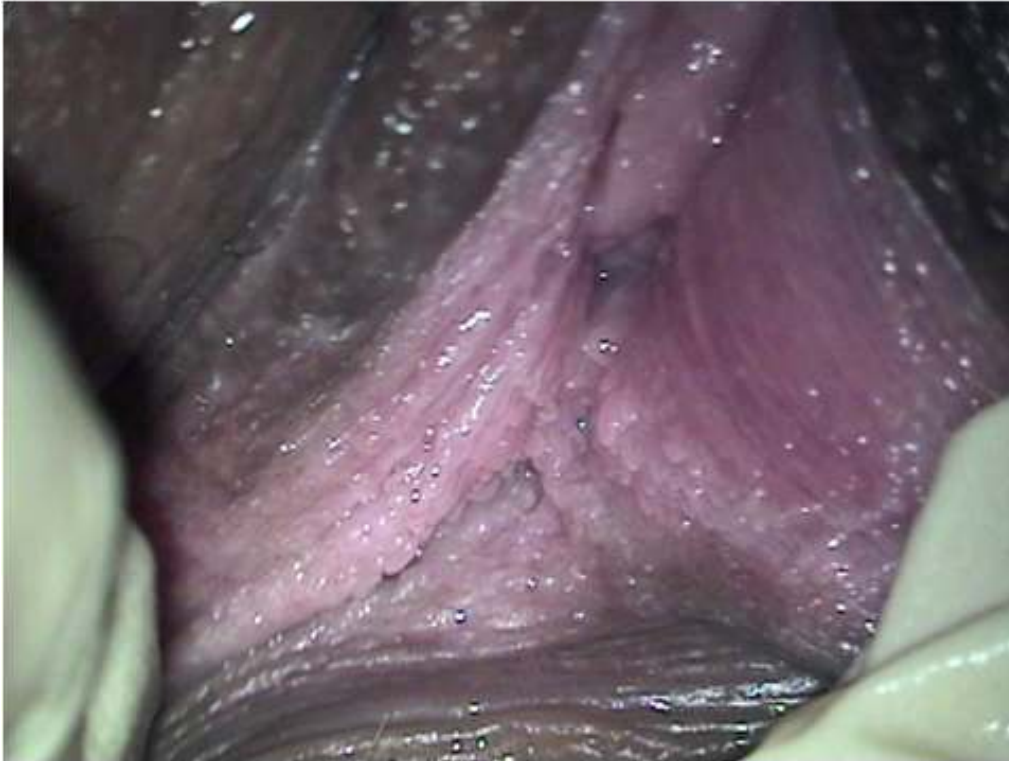

Micro
papilomatosis
labial
fisiológica



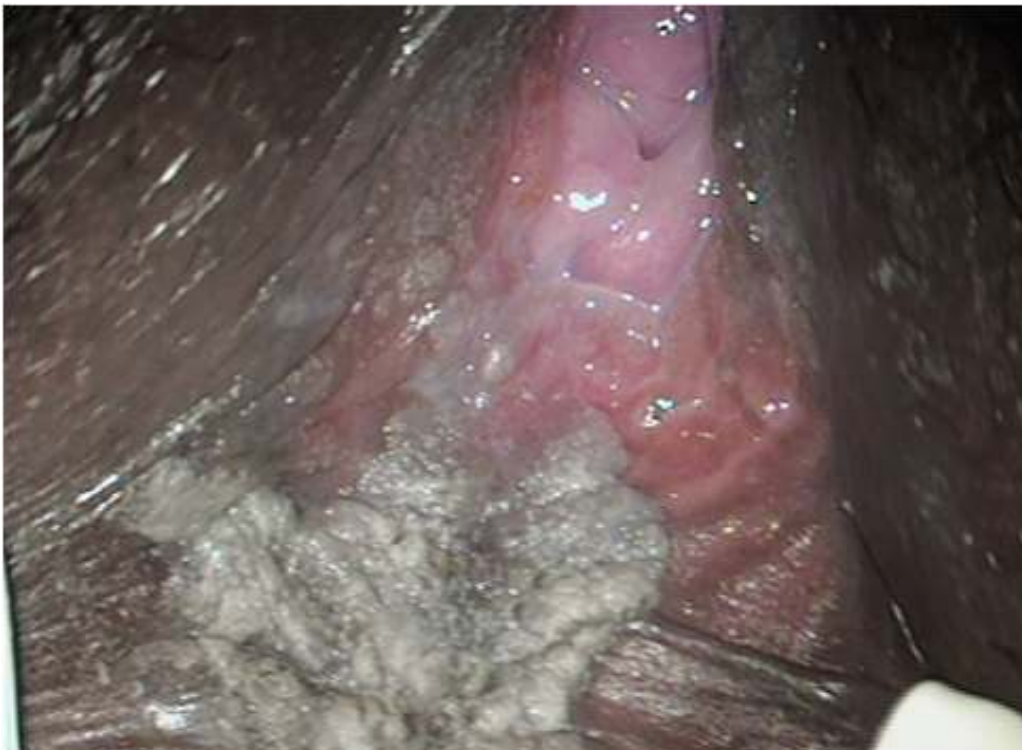

Condiloma
acuminado en
Introito vulvar



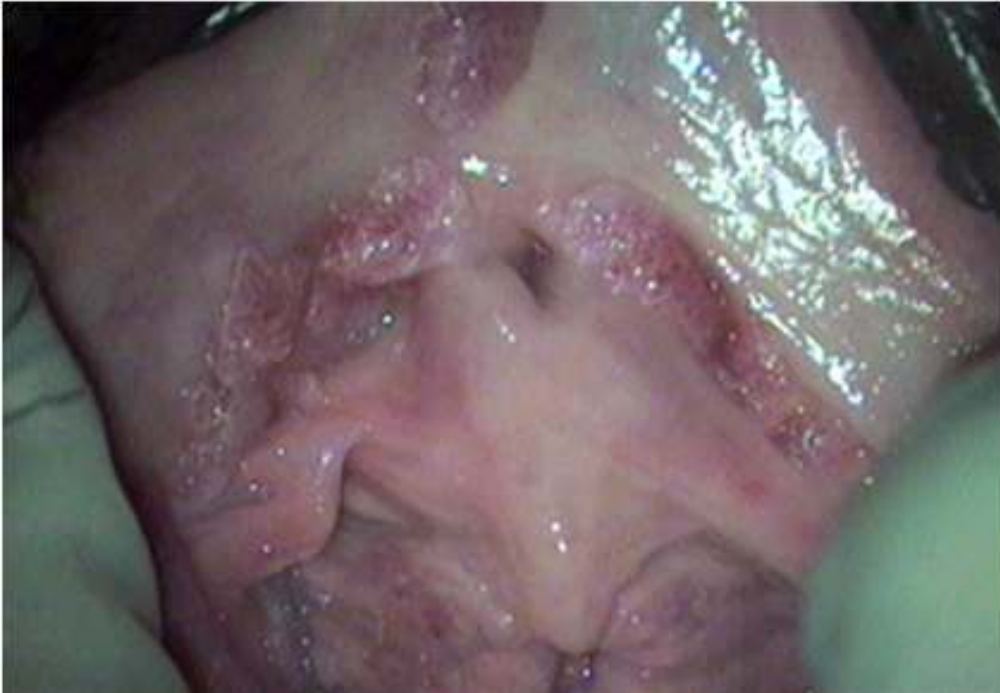

Condiloma
acuminado
periuretral.



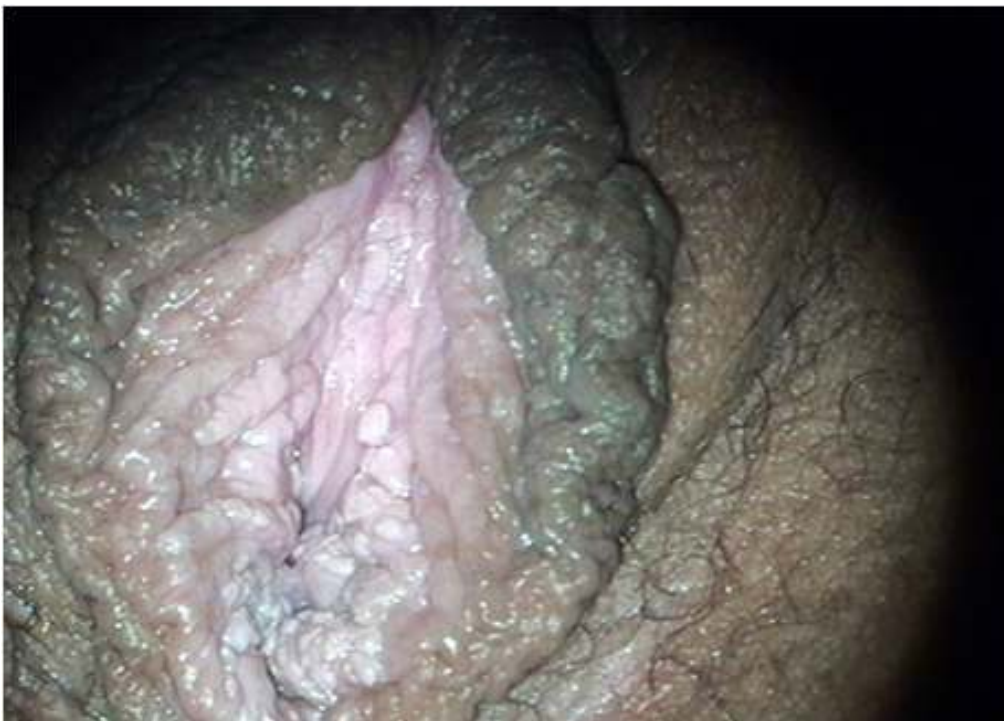

Condiloma
acuminado
vulvar.



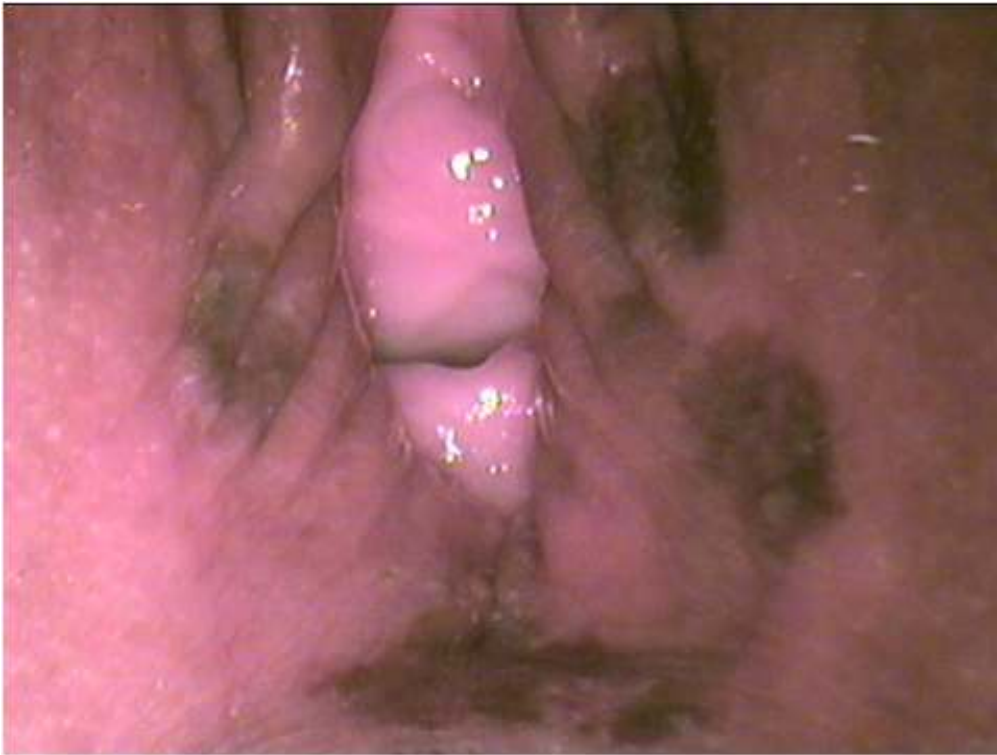

Neoplasia
intraepitelial
vulvar de alto
grado



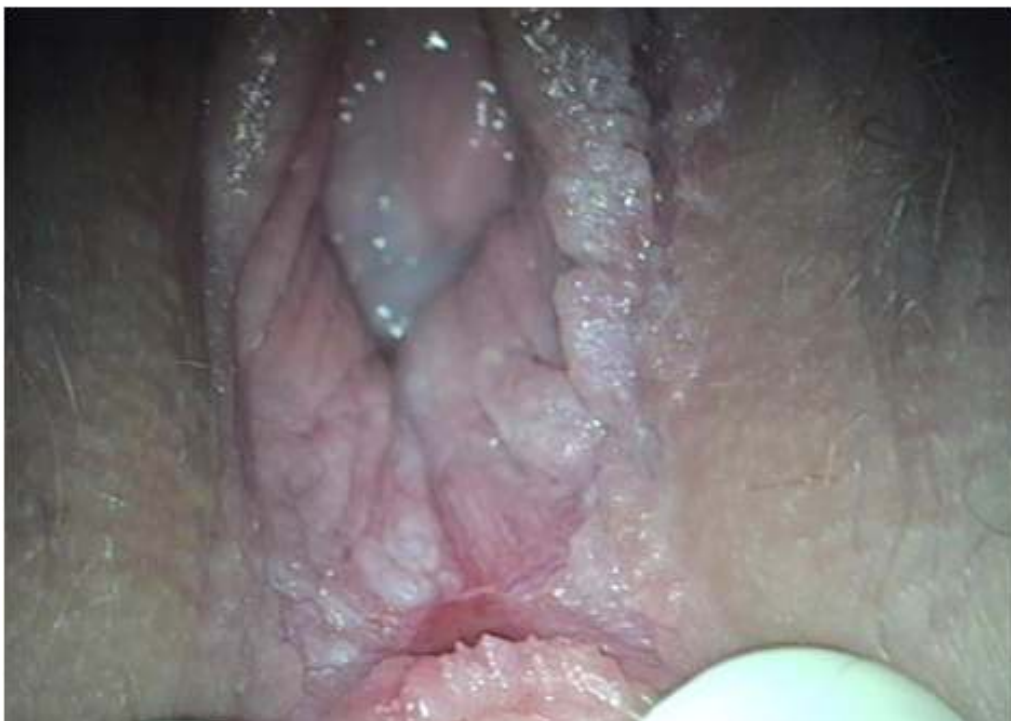

Neoplasia
intraepitelial
vulvar de alto
grado.



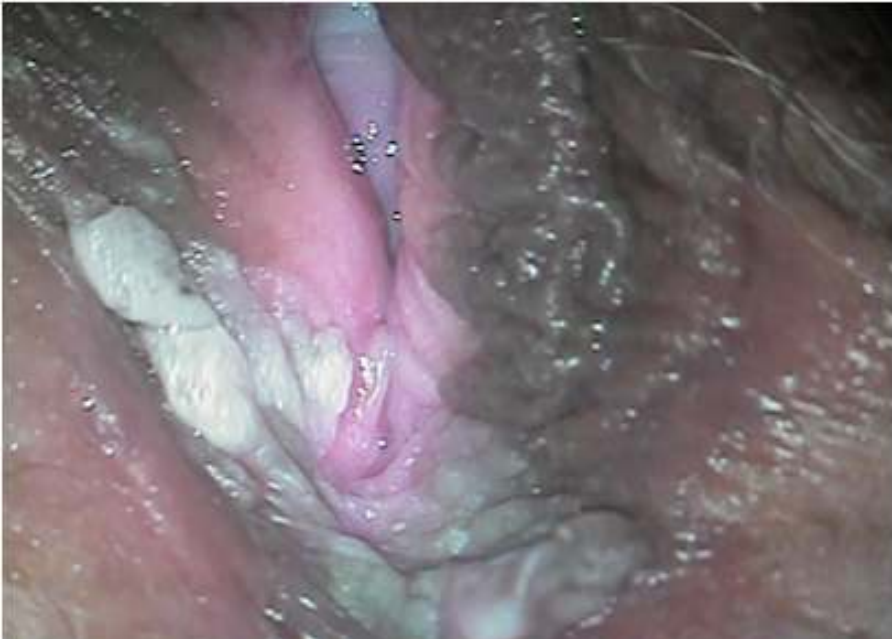

Neoplasia
intraepitelial
vulvar de
alto
grado.



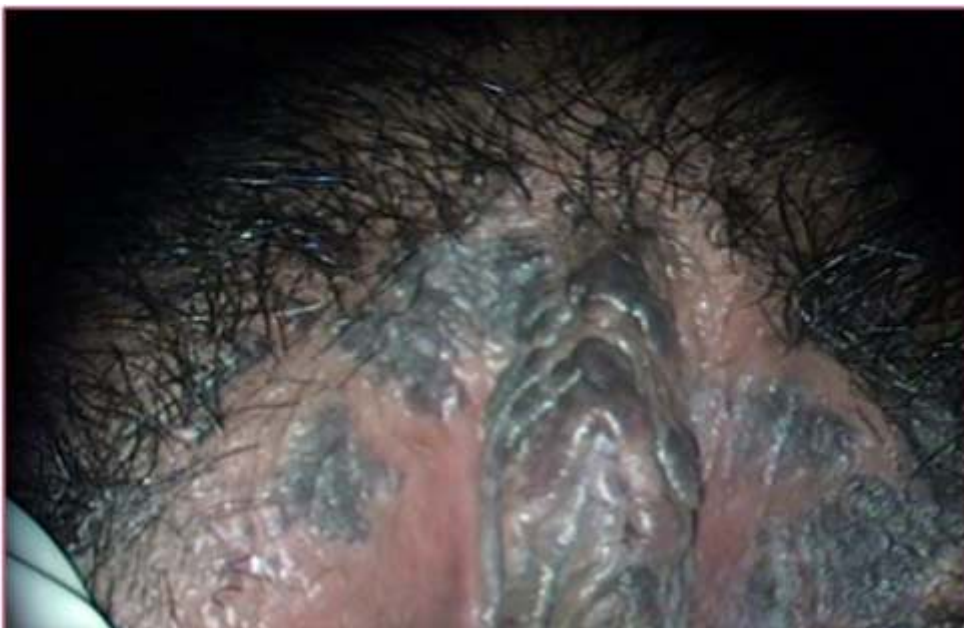

Neoplasia
intraepitelial
vulvar de
alto
grado.