

## IMAGENOLOGÍA COLPOSCOPICA EN MÉXICO

Dra. Delia Márquez Gamiño; Dr. José Antonio Alvarez Cisneros; Dr. Alejandro Acosta Aguilar

En respuesta a la convocatoria realizada en el marco de las Jornadas Médicas de Actualización en Vulva, que realizaron el Servicio de Oncología - Sección Colposcopia -, avaladas por el Departamento de Enseñanza e Investigación de nuestro “Antiguo Hospital Civil de Guadalajara Fray Antonio Alcalde”, llevo a cabo durante el mes de octubre del año pasado. Fueron seleccionadas las imágenes colposcopicas que presentamos como las ganadoras de dicho certamen, con la autorización correspondiente de los autores.



Dra. Delia Márquez Gamiño.  
Medico Gineco Obstetra Colposcopista  
Clínica de Colposcopia Koolé  
UMAE HGOP 48 IMSS León Gto.  
dradeliamarquez@yahoo.com.mx



Dr. José Antonio Álvarez Cisneros  
Medico Gineco Obstetra Colposcopista  
Gineco Oncologo  
Clínica de Colposcopia Koolé  
UMAE HGOP48 IMSS, León Gto.  
joseantonioalvarez@yahoo.com.mx



Dr. Alejandro Acosta Aguilar  
Médico Gineco Obstetra Colposcopista  
Clínica de Colposcopia  
Nuevo Hospital Civil de Guadalajara, Juan y  
Menchaca. Guadalajara, Jal  
alejandroacosta@hotmail.com



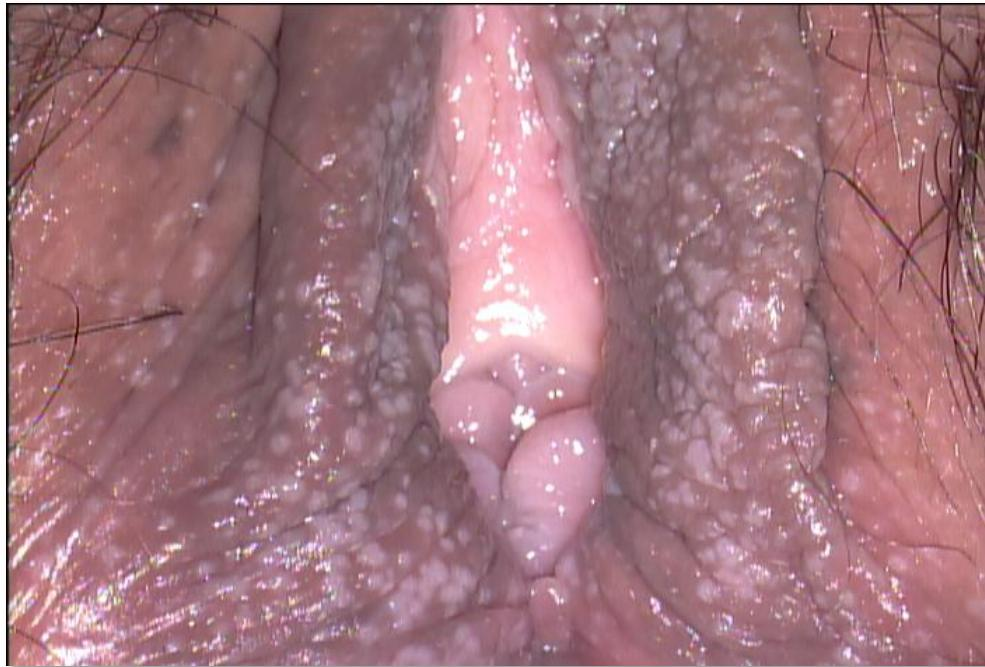

1. LESIÓN INTRAEPITELIAL VULVAR DE BAJO GRADO PROVOCADA POR VIRUS DE PAPILOMA HUMANO. Imagen con patrón macular y papular.

Autores: Dra. Delia Márquez Gamiño. - Dr. J. Antonio Álvarez Cisneros



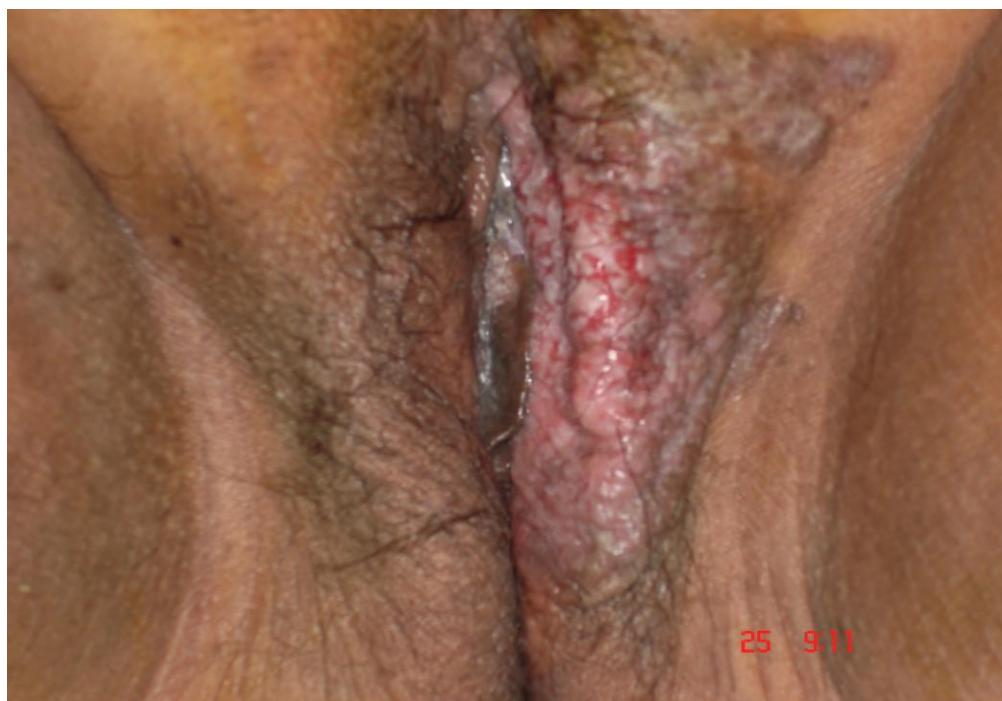

2. ENFERMEDAD DE PAGET VULVAR. Imagen con zonas ulceradas intercaladas con zonas de engrosamiento epitelial.

Autores: Dra. Delia Márquez Gamiño. - Dr. J. Antonio Álvarez Cisneros.



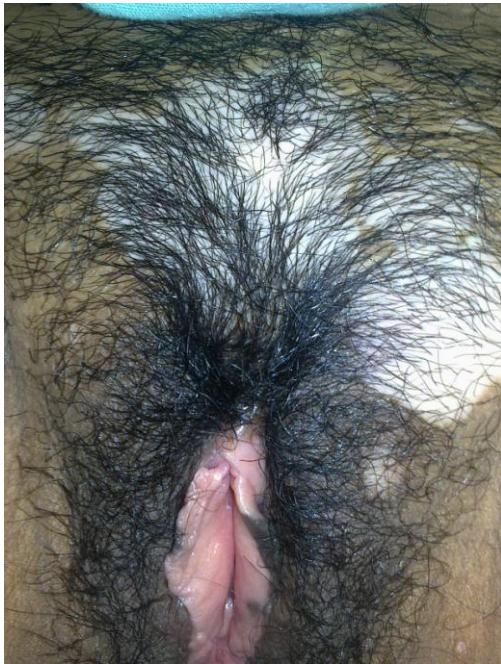

3. VITILIGO VULVAR  
PIGMENTADO

Autores: Dra. Delia Márquez Gamiño. - Dr. J. Antonio Álvarez Cisneros



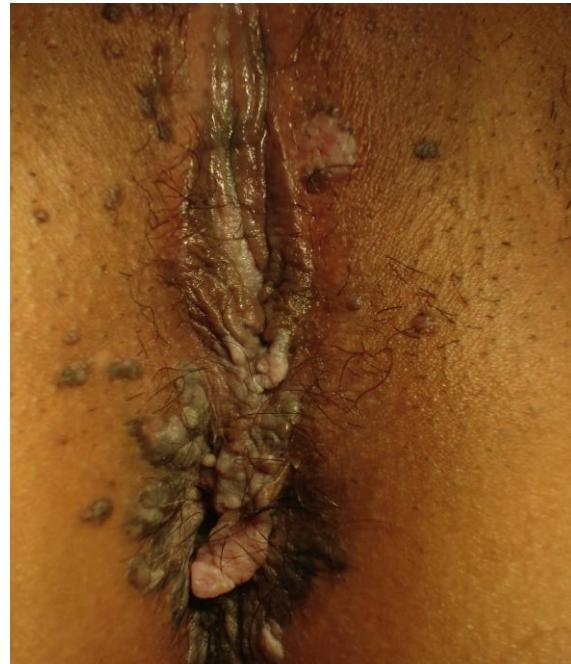

4. CONDILOMA ACUMINADO  
ANO GENITAL.

Autores: Dra. Delia Márquez Gamiño. - Dr. J. Antonio Álvarez Cisneros



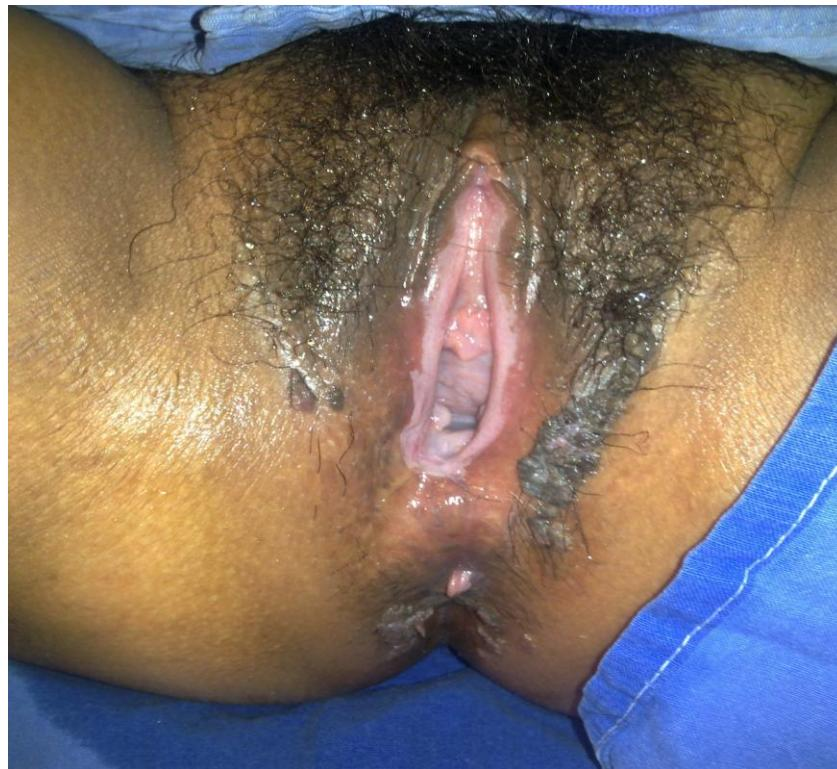

4. NEOPLASIA INTRAEPITELIAL VULVAR GRADO 1 POR VPH. Lesión macular  
acetoblanca en cara interna de labios menores e introito.

Autores: Dra. Delia Márquez Gamiño. - Dr. J. Antonio Álvarez Cisneros



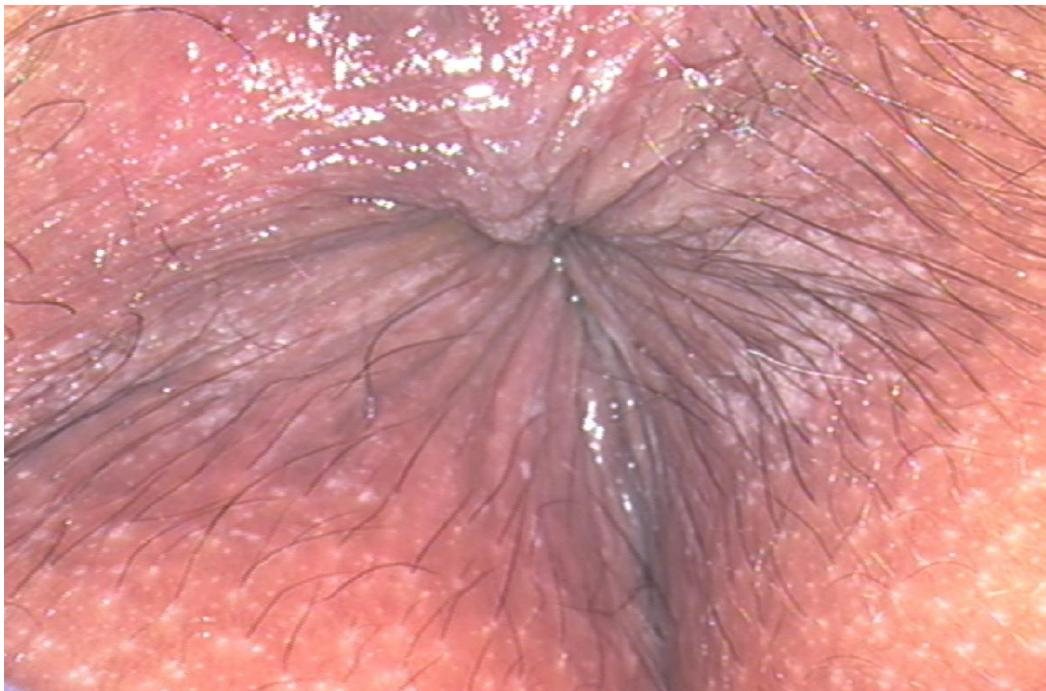

5. NEOPLASIA INTRAEPITELIAL PERIANAL GRADO I POR VPH. Lesión macular y algunas papulares de predominio en el radio de las 3-4 y 8 horas.

Autores: Dra. Delia Márquez Gamiño. - Dr. J. Antonio Álvarez Cisneros



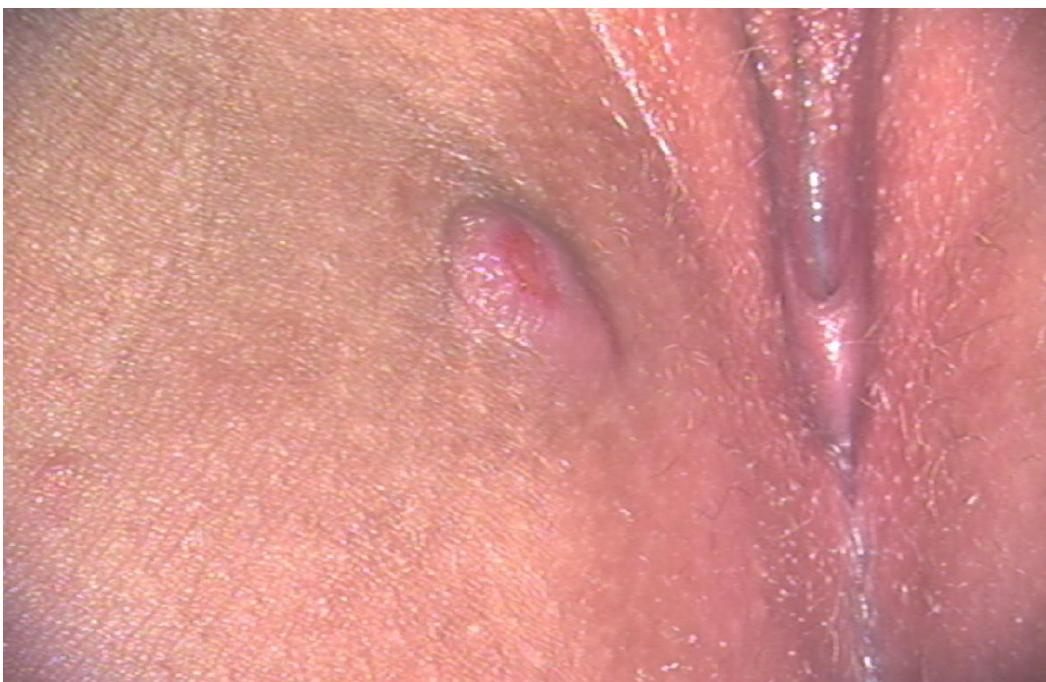

6. MOLUSCO CONTAGIOSO. Lesión por molusco contagioso con impétigo por rascado en una niña 5 años.

Autores: Dra. Delia Márquez Gamiño. - Dr. J. Antonio Álvarez Cisneros



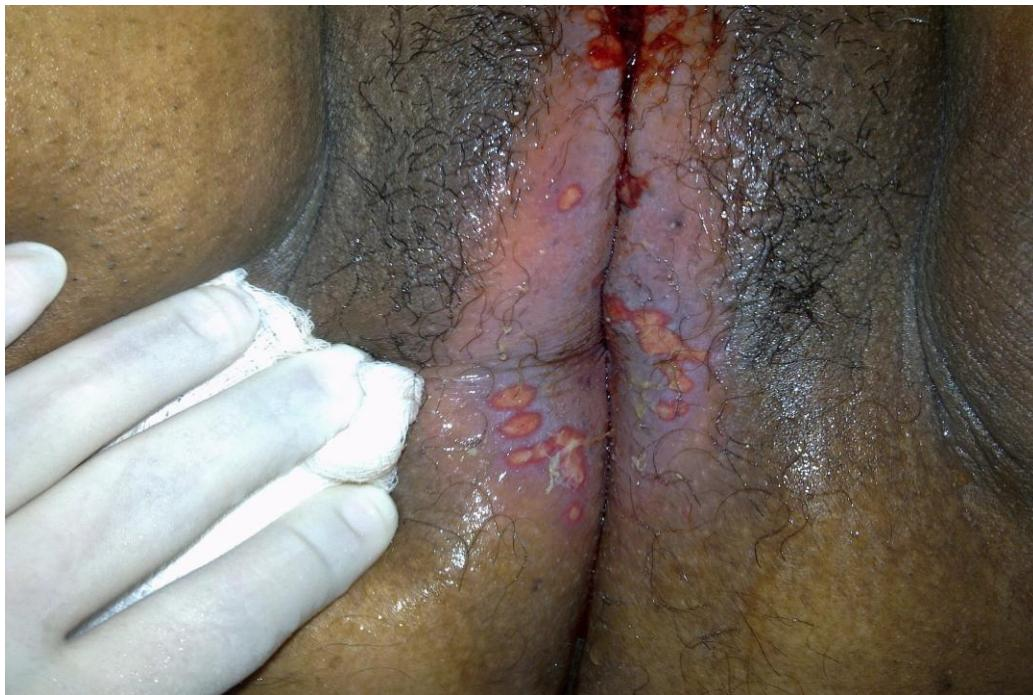

7. HERPES GENITAL VULVAR. Lesiones ulceradas con fondo granulomatoso, además de edema vulvar.

Autores: Dra. Delia Márquez Gamiño. - Dr. J. Antonio Álvarez Cisneros



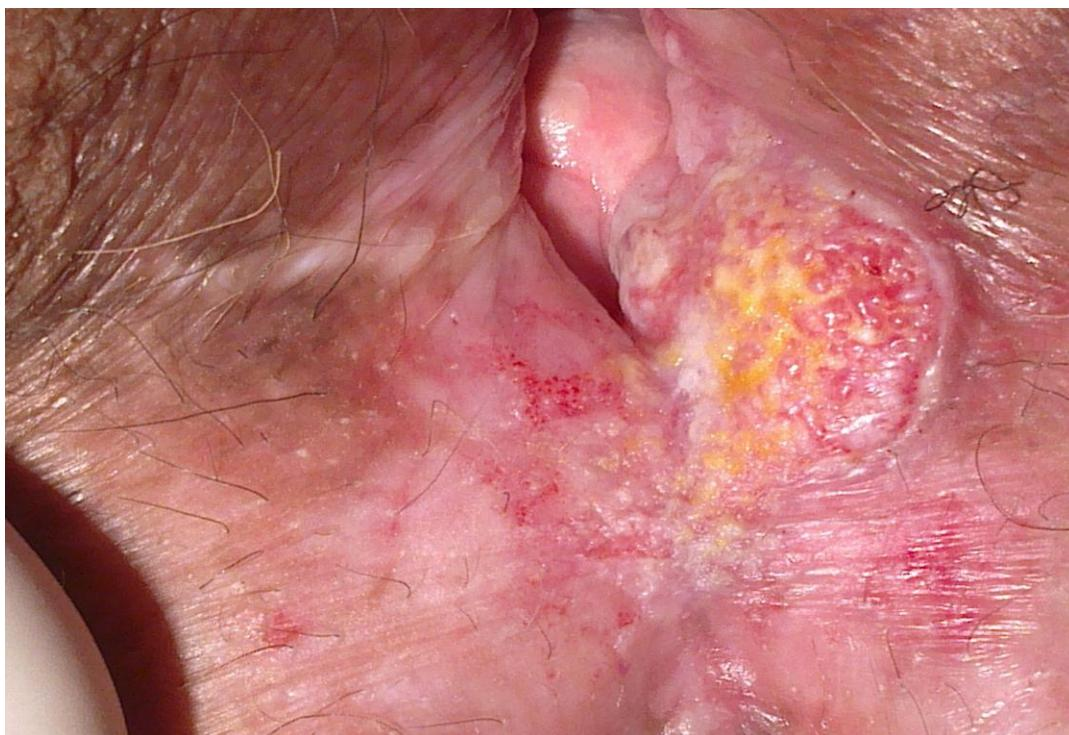

8. CARCINOMA ESCAMOSO INVASOR DE VULVA. Lesión ulcerada con fondo blanco en un marco de liquen plano y atrofia genital.

Autores: Dra. Delia Márquez Gamiño. - Dr. J. Antonio Álvarez Cisneros



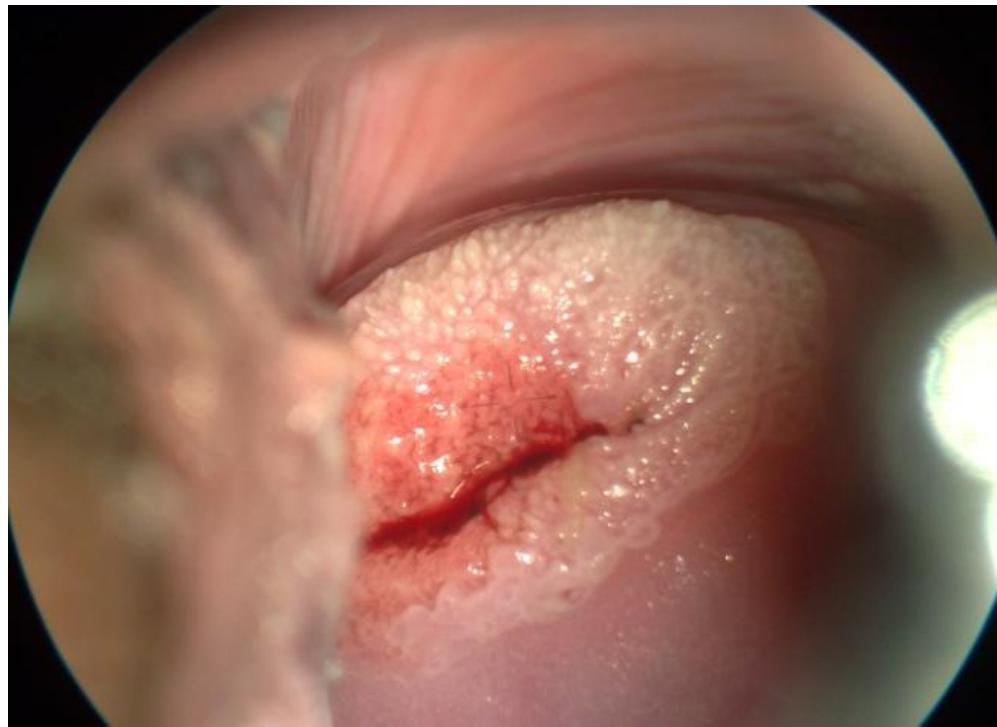

1. Condilomatosis florida en labio anterior de cérvix; paciente con VIH  
Autor: Dr. Alejandro Acosta Aguilar. Imagen tomada con cámara digital, lente Carl Zeiss



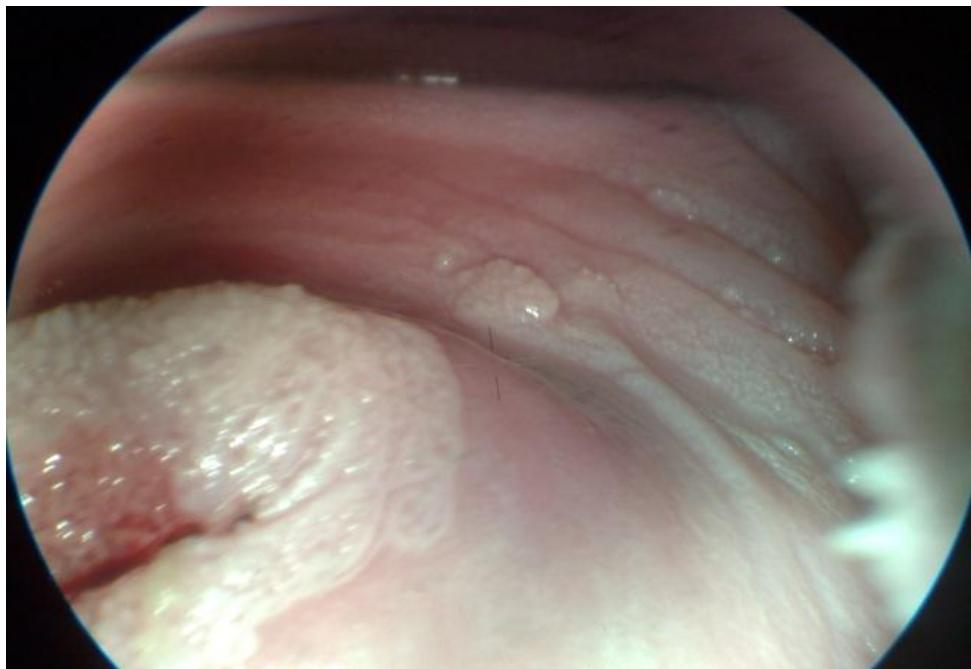

2. NIVA I. Paciente con VIH  
Autor: Dr. Alejandro Acosta Aguilar. Imagen tomada con cámara digital lente Carl Zeiss



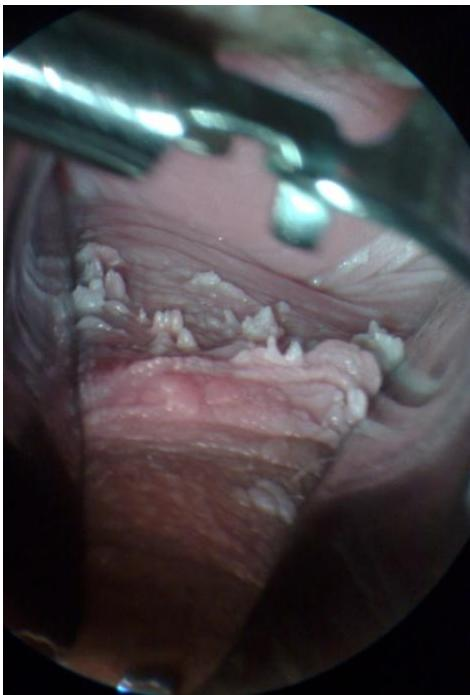

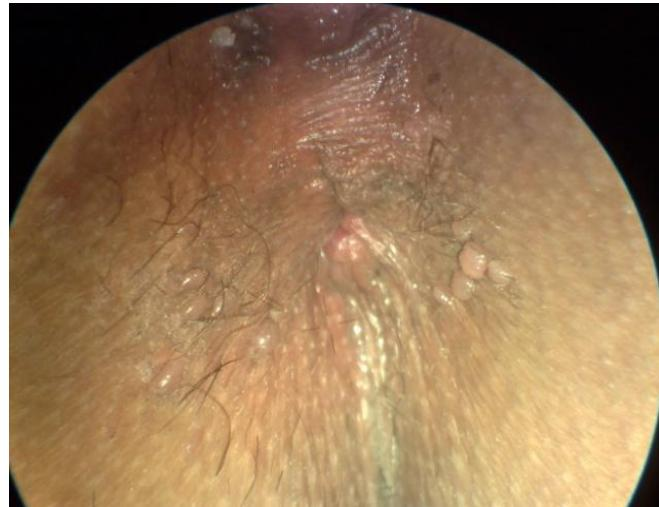

Condilomas vaginales, paciente con VIH. Condilomas perineales; paciente con VIH

Autor: Dr. Alejandro Acosta Aguilar. Imagen obtenida con cámara digital, lente Carl Zeiss



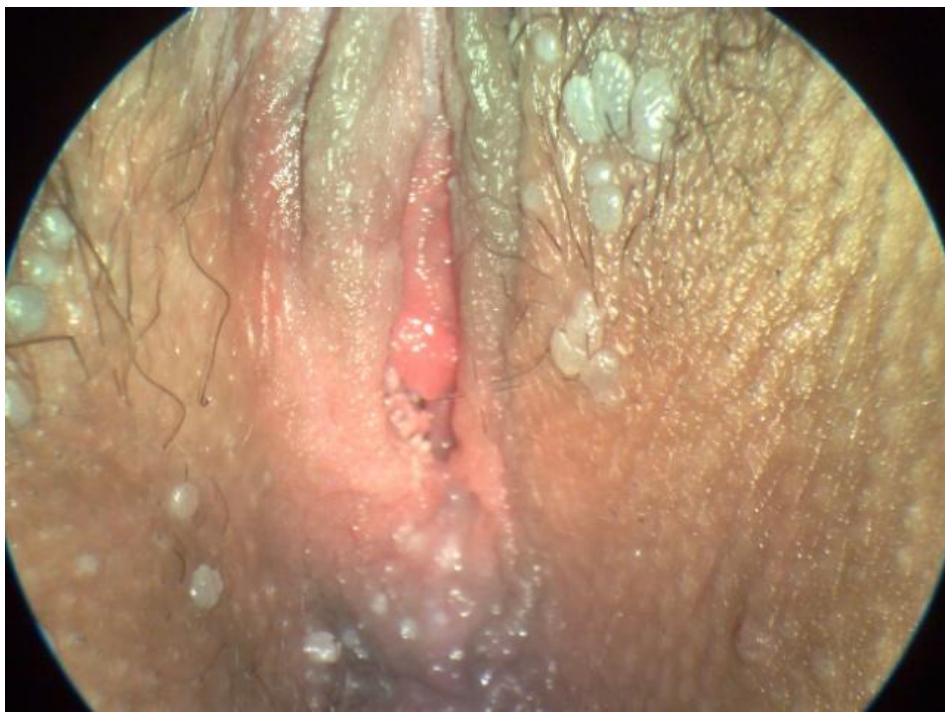

Condilomas en vulva y perineales en paciente con VIH

Autor: Dr. Alejandro Acosta Aguilar. Imagen tomada con cámara digital, lente Carl Zeiss de 5 megapixeles.