

## Quiz

## Quiz

Ana García Gil<sup>1</sup>, Eduwiges Martínez-Luna<sup>2</sup>, Sonia Toussaint-Caire<sup>2</sup>, María Elisa Vega-Memije<sup>3</sup>

<sup>1</sup> Diplomado en dermatopatología

<sup>2</sup> Adscritas al Departamento de Dermatopatología

<sup>3</sup> Departamento de Dermatopatología

Hospital General "Dr. Manuel Gea González", Secretaría de Salud, Ciudad de México

## Caso clínico

Mujer de 76 años de edad, originaria y residente de la Ciudad de México, jubilada. Presenta dermatosis localizada en la cabeza, que afecta la región temporo-parietal y submaxilar izquierdas. De aspecto polimorfo: en

el área superior presenta lesiones de aspecto nodular, purpúricas y con costras sanguíneas en la superficie, en el área inferior una gran placa eritematoedematosa e infiltrada, en áreas mal delimitadas, que asciende a la región malar. Refiere que tiene ocho días de evolución, que inició con edema palpebral, no tiene sintomatología agregada, pero ha tenido una pérdida de peso involuntaria de 14 kg en los últimos seis meses.



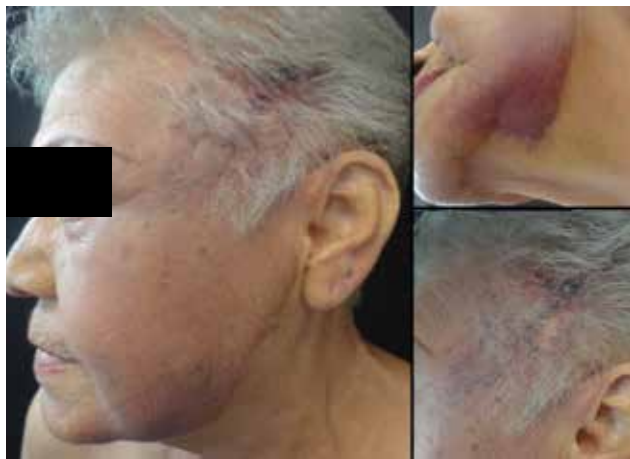

Figura 1. Fotos clínicas.

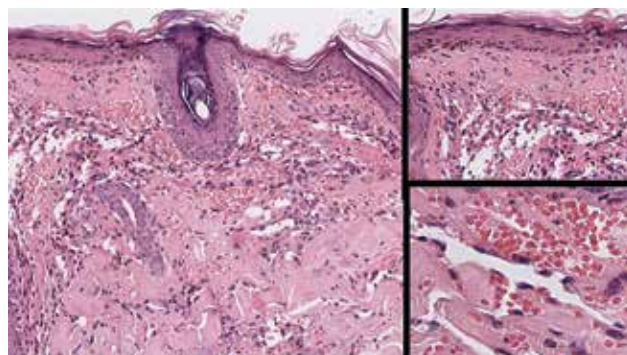

Figura 2. Histopatología.

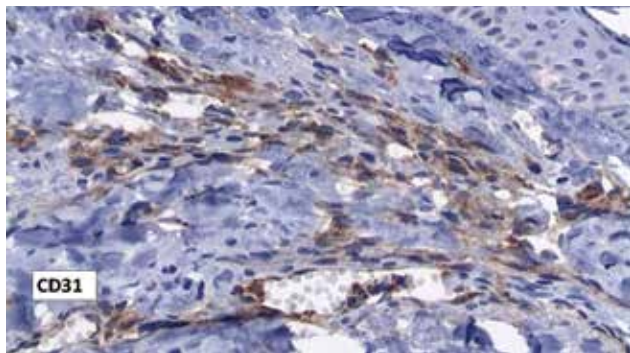

Figura 3. Histopatología.

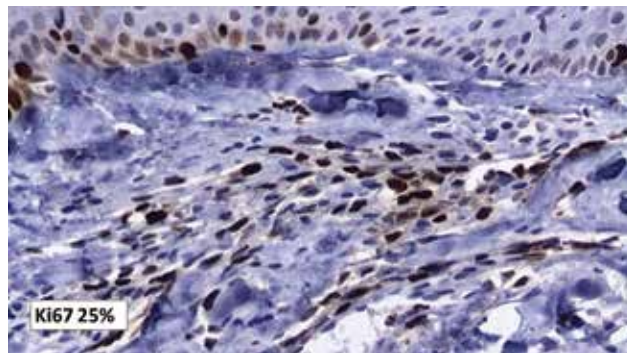

Figura 4. Histopatología.

## CORRESPONDENCIA

Eduwiges Martínez Luna ■ eduwiges\_ml@hotmail.com

Calz. de Tlalpan 4800, Colonia Sección XVI, CP 14080, Del. Tlalpan, Ciudad de México. Teléfono: (55) 4000 3718.