

Haga su diagnóstico

Jorge Omar García Gutiérrez^{a,†,*},
Ángel David Rodríguez Santiago^b

Sección a cargo del Dr. José Luis Ramírez-Arias



Paciente del sexo femenino de 51 años, quien refirió dificultad para producir desviación cubital de la muñeca, por lo que acudió a valoración con su médico. No refirió antecedentes traumáticos recientes. Sin embargo, a la exploración clínica se escuchó un chasquido en la región del tubérculo de Lister. Por ello, se solicitó una proyección dorsopalmar de la muñeca izquierda y se obtuvo la siguiente imagen.

1. De acuerdo con el cuadro clínico y la imagen, ¿cuál es su sospecha diagnóstica?

- a) Disociación escafolunar
- b) Fractura del semilunar
- c) Fractura del escafoides
- d) Artrosis carpiana

2. ¿Qué tipo de estudio de imagen solicitaría de forma inicial?

- a) Tomografía computarizada
- b) Resonancia magnética
- c) Ultrasonido de muñeca
- d) Radiografía dorsopalmar de muñeca

3. ¿Qué hallazgos radiológicos se observan en la imagen radiográfica?

- a) Fractura oblicua desplazada del escafoides de aspecto crónico
- b) Necrosis avascular del semilunar
- c) Osteonecrosis del semilunar
- d) Fractura oblicua desplazada del escafoides de aspecto agudo

4. ¿Cuál es la causa más importante en esta alteración?

- a) Traumatismo severo que irrumpe la irrigación
- b) Traumatismo con la muñeca en hiperextensión
- c) Degeneración asociada a la edad
- d) Inespecífico

^a Departamento de Imagenología. Hospital Ángeles Pedregal. Ciudad de México, México.

^b Facultad de Medicina. Universidad Nacional Autónoma de México. Ciudad de México, México.

ORCID ID:

[†] <https://orcid.org/0009-0009-0197-4134>

Autor para correspondencia: Jorge Omar García Gutiérrez.

jorgeogarciag@gmail.com

Recibido: 24 abril 2025.

Aceptado: 18 noviembre 2025.



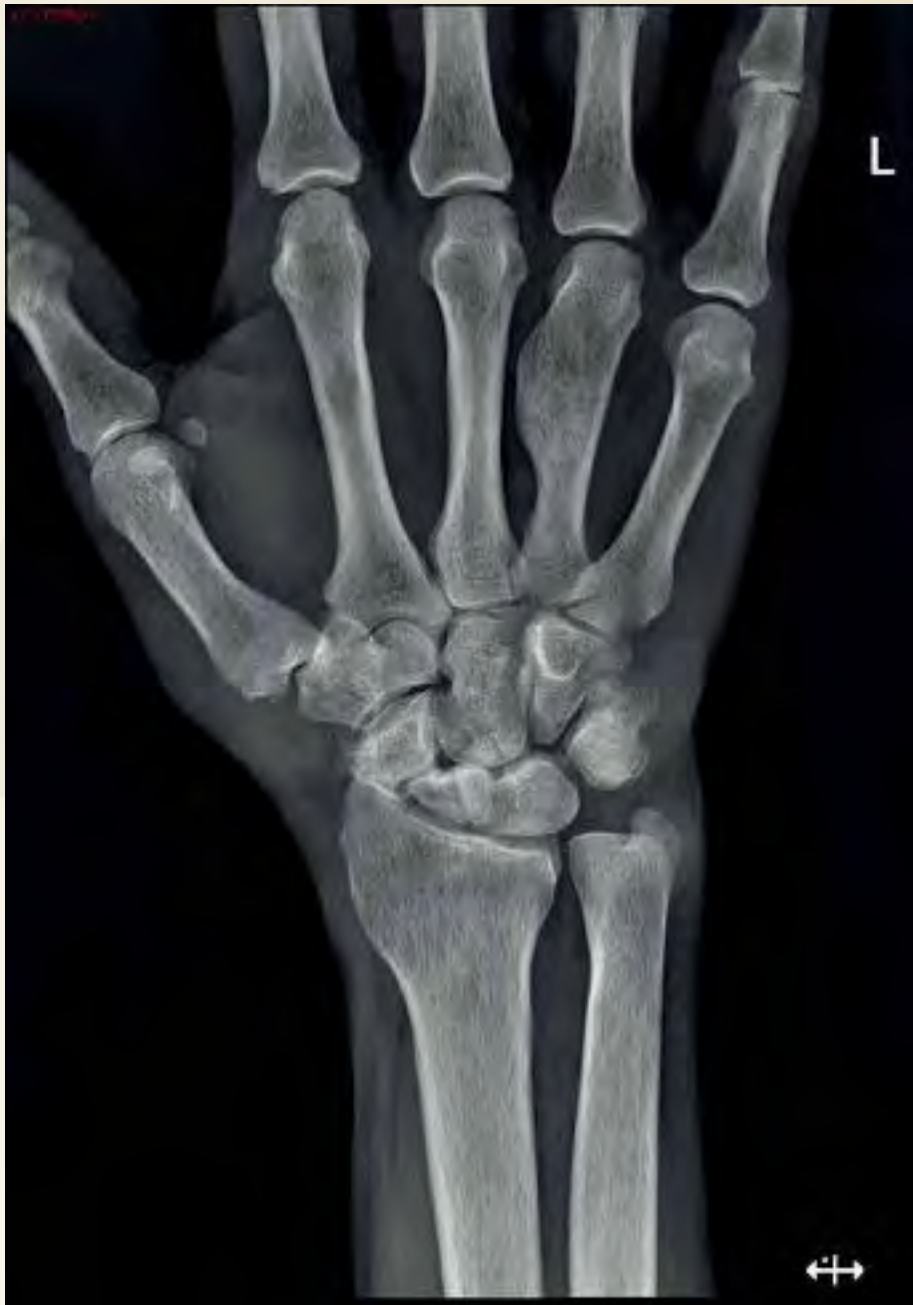

Imagen: García Gutiérrez / Rodríguez Santiago

Figura 1. Proyección dorsopalmar de muñeca izquierda

BIBLIOGRAFÍA

- De la Garma FL, Ladreda M. Fracturas del escafoides carpiano. Rev Esp Cir Ortop Traumatol. 2005 Mar 1 [citado 2025 Abr 7]. Disponible en: <https://tinyurl.com/4zhf6u5a>
- Hayat Z, Varacallo MA. Scaphoid Wrist Fracture. In: StatPearls [Internet]. Treasure Island (FL): StatPearls Publishing; 2023 Aug 4– [citado 2025 Abr 7]. PMID: 30725592. Disponible en: <https://pubmed.ncbi.nlm.nih.gov/30725592/>

Respuestas correctas: 1:c; 2:d; 3:a; 4:b.