

Síntesis del caso clínico

Motivo de consulta: Lesiones verrugosas gigantes en la vulva.

Paciente de 42 años de edad, de piel negra, casada, bajo nivel sociocultural, ama de casa, procedencia rural y africana; refiere que hace más de 1 año le salió una lesión verrugosa pequeña a nivel del labio mayor, no asistiendo nunca a consulta médica por problemas socio económicos, ahora acude por el aumento brusco de la lesión y marcada fetidez, maceración y secreciones blanquecinas. Acompañadas de ardor y dolor.

A.P.P: SIDA

Menarquia: 12 años.

Primeras relaciones sexuales: 20 años.

Partos: 1. Abortos: 2.

Examen físico

Examen vaginal: Verrugosidades en forma de coliflor multinodular con fetidez marcada, zona de necrosis y excoriaciones. ([Figura1](#))

Especulo: Cuello uterino central con leucorrea abundante y fétida y presencia de grandes condilomas en exocérvix y pared vaginal.

No ha recibido tratamiento.

Decidimos valorar el caso conjuntamente con Ginecobstetricia para valorar tratamiento quirúrgico.

Presentaba además linfodenopatías regionales ([Figura 1](#)).



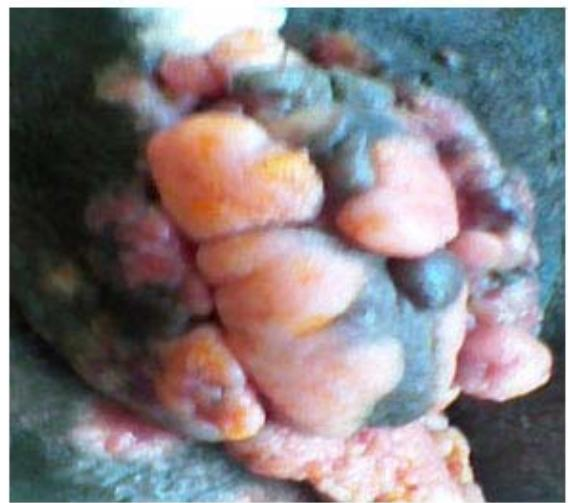

Figura 1. Tumoración gigante en labio mayor con aspecto de coliflor con zonas de necrosis y ulceraciones.