

Imágenes clínicas en gastroenterología

Lipoma de Sigmoides



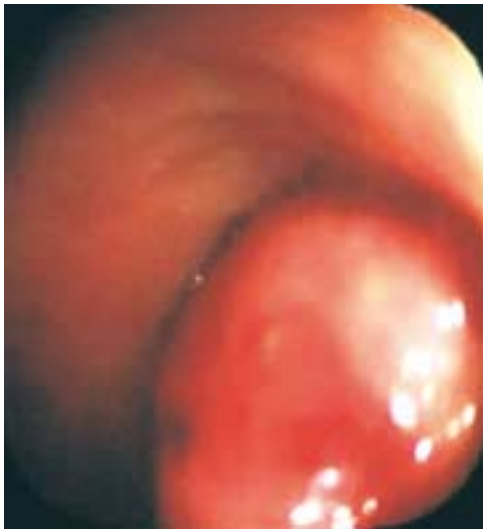

Figura 1.



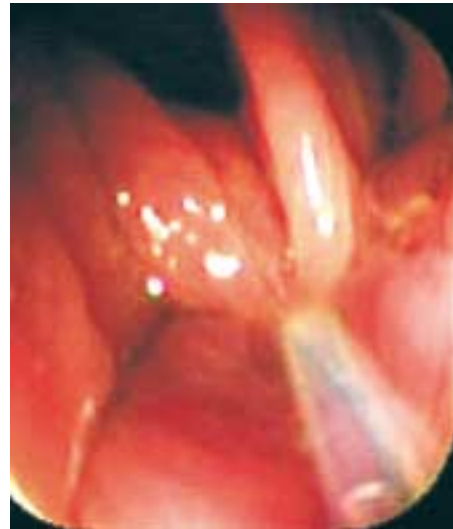

Figura 2.



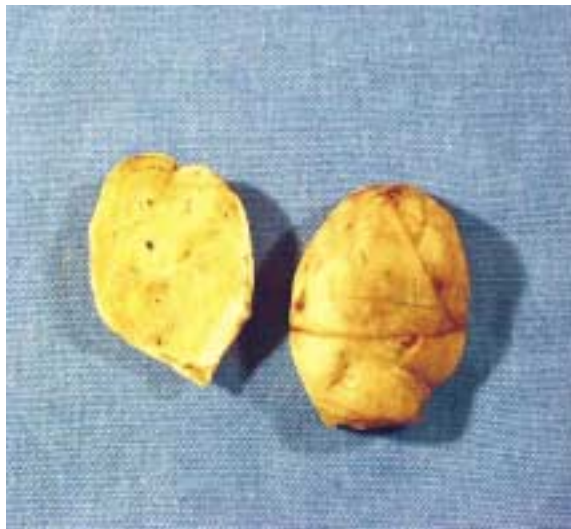

Figura 3.

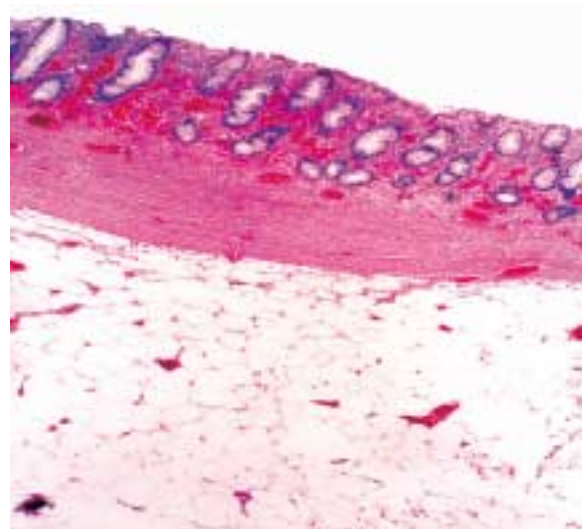

Figura 4.

Femenino, 74 años, con cuadro de hematoquezia de varios meses de evolución, sin repercusión hemodinámica. Se realiza colonoscopia encontrándose a 20 cm del margen anal tumoración pediculada de 6 x 8 cm de diámetro, que ocupaba 50% de la luz intestinal (Figura 1), se realiza polipectomía transcolonoscópica (Figura 2), resecando toda la tumoración (Figura 3). El estudio histopatológico reportó mucosa colónica congestión vascular, lipoma submucoso (Figura 4).

Dr. Walter Parrado Montaña,* Dr. Ernesto Sierra Montenegro,* Dr. Rene Soto Quirino, Dr. José Manuel Fernández Rivero*

* Servicio Cirugía Colon y Recto. Hospital de Especialidades CMN Siglo XXI, IMSS.

Correspondencia: Dr. José Luis Rocha Ramírez. Hospital de Especialidades CMN Siglo XXI, Av. Cuauhtémoc 330, Col. Doctores, Del. Cuauhtémoc, México, D.F. Tel.: 5627-6900 Ext. 21511.

Recibido para publicación: 27 de abril de 2004.
Aceptado para publicación: 1 de febrero de 2005.