

Revista Médica del IMSS

Volumen
Volume **44**

Número
Number **1**

Enero-Febrero
January-February **2006**

Artículo:

Imágenes de endoscopia
gastrointestinal. Tumor del estroma
gastrointestinal (gástrico)

Derechos reservados, Copyright © 2006:
Instituto Mexicano del Seguro Social

**Otras secciones de
este sitio:**

-  [Índice de este número](#)
-  [Más revistas](#)
-  [Búsqueda](#)

***Others sections in
this web site:***

-  [Contents of this number](#)
-  [More journals](#)
-  [Search](#)



Imágenes de endoscopia gastrointestinal

Alejandro Membrillo-Romero,
Hospital de Especialidades,
Centro Médico Nacional Siglo XXI,
Instituto Mexicano del Seguro Social

Tumor del estroma gastrointestinal (gástrico)

Endoscopia



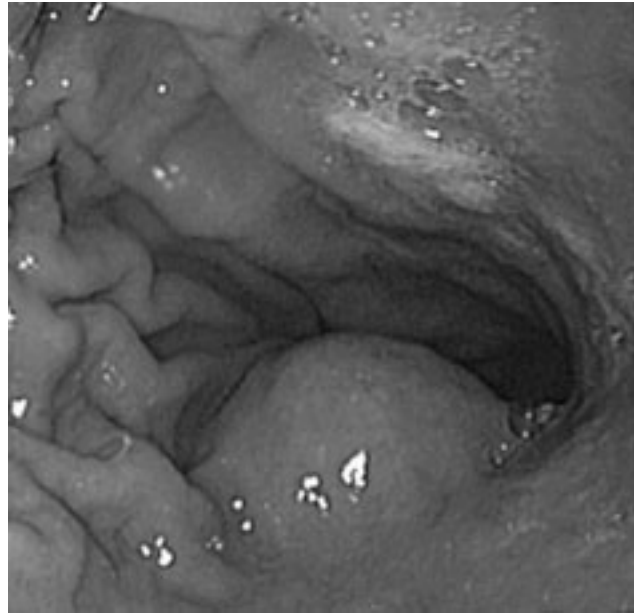

Hombre de 48 años que presentaba sensación de plenitud gástrica. Se le realizó endoscopia, la cual mostró tumor submucoso en el cuerpo gástrico, de 20 x 25 mm de diámetro, con mucosa que lo recubría; macroscópicamente normal. Los resultados de las biopsias gástricas por endoscopia fueron inespecíficos, por lo que se indicó *ultrasonido endoscópico radial* con el que se identificó tumor de origen mesenquimal, transmural, dependiente de la capa muscular propia de la pared gástrica, con crecimiento hacia la luz y hacia la serosa gástrica; heterogéneo, con zonas de hipo e hiperecogenicidad y de bordes bien delimitados, compatible con tumor del estroma gastrointestinal.

Nótese el mayor aporte de información con el ultrasonido endoscópico radial, lo cual favoreció la decisión de la técnica quirúrgica que sería aplicada



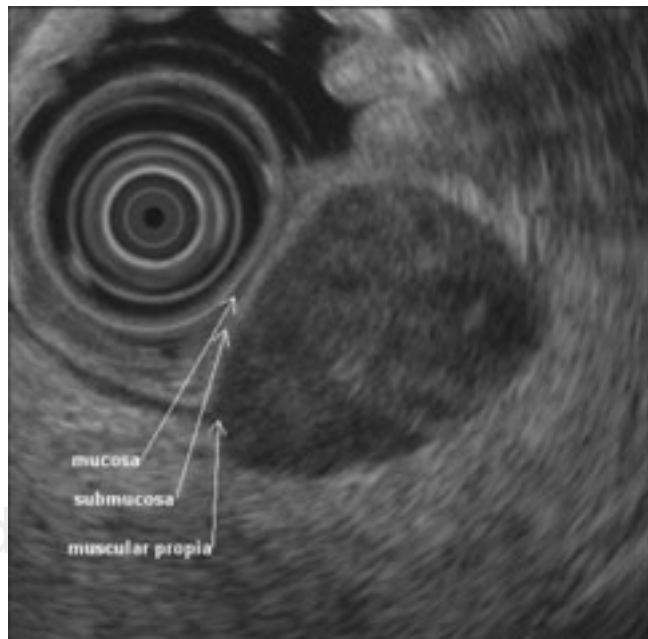

Ultrasonido