

Revista Médica del IMSS

Volumen
Volume **44**

Número
Number **2**

Marzo-Abril
March-April **2006**

Artículo:

Imágenes de endoscopia
gastrointestinal.

Várices esofágicas

Derechos reservados, Copyright © 2006:
Instituto Mexicano del Seguro Social

**Otras secciones de
este sitio:**

-   [Índice de este número](#)
-   [Más revistas](#)
-   [Búsqueda](#)

***Others sections in
this web site:***

-   [Contents of this number](#)
-   [More journals](#)
-   [Search](#)



medigraphic.com

Imágenes de endoscopia gastrointestinal

**Alejandro Membrillo-Romero,
Oscar Hernández-Mondragón, Juan Manuel Blancas-Valencia**

Servicio de Endoscopia,
Hospital de Especialidades,
Centro Médico Nacional Siglo XXI,
Instituto Mexicano del Seguro Social

Várices esofágicas

Várices esofágicas grado III



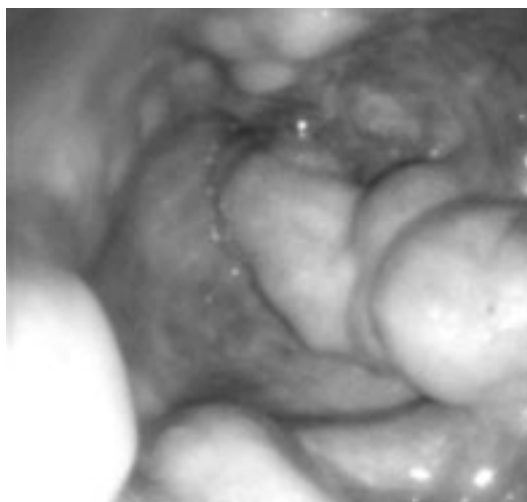

Paciente masculino de 40 años, portador de cirrosis hepática por alcohol, quien se presenta al Servicio de Endoscopia por hemorragia digestiva probablemente variceal. Se identifica una várice de la unión esofagogástrica con ruptura y hemorragia activa; se decide la realización de escleroterapia con polidocanol hasta inhibir el sangrado



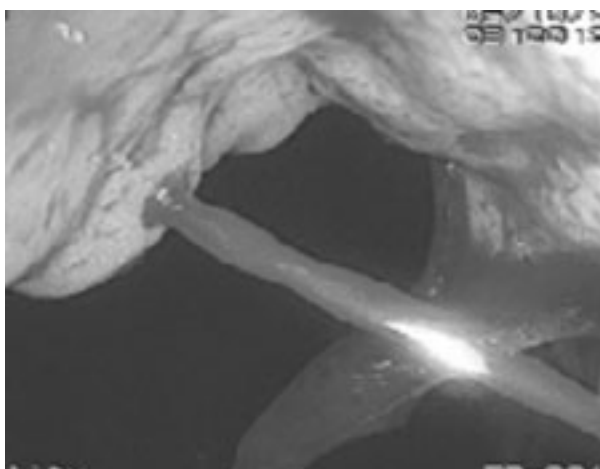

Hemorragia variceal