

Caso clínico 3

Clinical case 3



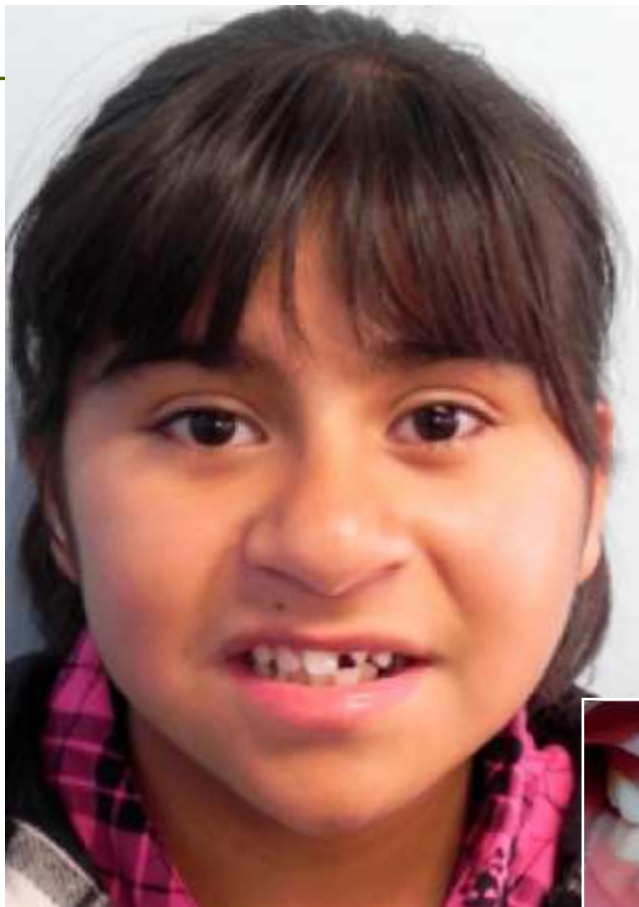

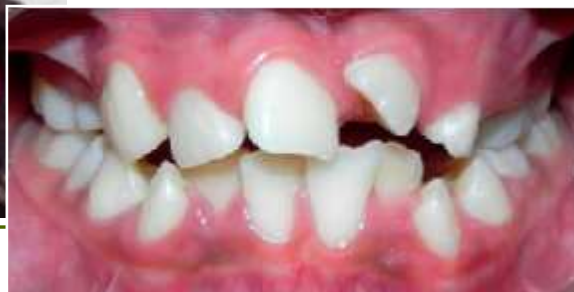

Reporte del caso

Paciente femenina de 11 años de edad, sana, acude a clínica de la maestría en Rehabilitación Oral, FEBUAP, remitida por maestría en Ortodoncia, FEBUAP; con el objeto de realizar múltiples extracciones de dientes infantiles retenidos en zona anterior de maxilar superior. En las fotografías extraorales se puede observar una discreta asimetría facial, retención de órganos dentarios y presencia de dientes temporales.

Descriptor: Resolución de problemas clínicos
Keyword: Clinical problem solving

Rosales, R.R., Rivera, M.S. Educon Oral. Caso Clínico 3.
Oral Año 14. Núm. 46. 2013. 1054-1055

Recibido: Noviembre, 2012. Aceptado: Febrero, 2013.
Oral. Año 14 No. 46, Diciembre, 2013.

Historia médica

- Paciente aparentemente sana no refiere datos de importancia para el padecimiento actual.

Radiografías complementarias

- Se solicitaron radiografías periapicales y panorámica con la finalidad de evaluar, la presencia de alguna anomalía dental.

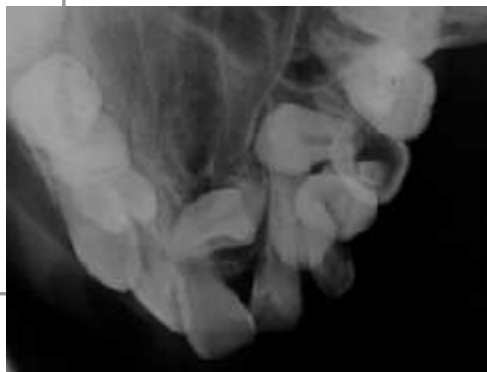

Radiografía 1.



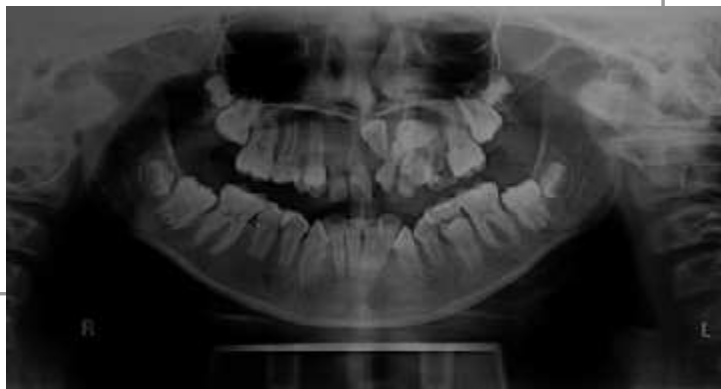

Radiografía 2. Radiografía panorámica en la que se observa dientes dentarios retenidos y una lesión radiolúcida bien delimitada, asociada a dientes retenidos.

Estudio histopatológico



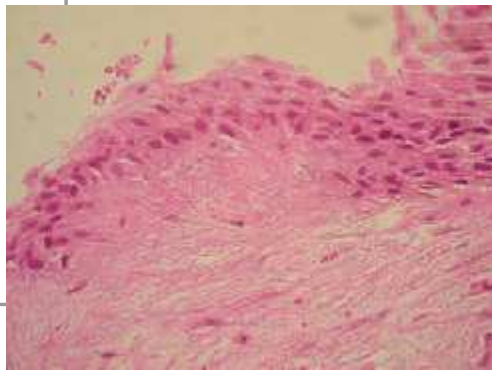

Se observa Corte con Hy E 40x El cual muestra pared quística constituida por tejido fibroconectivo y epitelio odontogénico de revestimiento que presenta de 4 a 6 células.

Diagnósticos presuntivos

- Tumor odontogénico Adenomatoide.
- Quiste dentígero.
- Queratoquiste odontogénico.
- Odontoma.

El quiste dentígero es el segundo más frecuente de los quistes odontogénicos, siendo poco usual en jóvenes e infantes. Su asintomático desarrollo puede afectar estructuras adyacentes e incluso ocasionar asimetrías y deformaciones faciales; asociadas a anomalías dentarias o dientes no erupcionados, que frecuentemente se encuentran por accidente en estudios radiográficos o por resorción o deformación a estructuras adyacentes. Son más comunes en hombres que en mujeres adultos de la segunda y tercera década de vida.

Respuesta

Bibliografía

- Saap, J.P., Eversole, L.R., Wysocki, G.P. Patología oral y maxilofacial. Madrid, España: Harcourt; 1997, p. 38-60.
- Quistes de los maxilares en niños: Un análisis clínico Acta odontol. Venez vol.45 no.4 Caracas Dec. 2007.
- Morales, N., Sánchez A., Presentación clínica atípica de un quiste dentígero. Rev Cubana de Estomatol 2009; 46(4) 117-126.
- Suresh, Janardhanan, A rare of dentigerous Cyst in a One Year Old Child. Head and Neck Pathol 2001. Vol 5; 171-174.
- Tami-Maury, López T. Quiste dentígero. Rev y caso clín. Acta Odontol Venez v.38 n.2 Caracas Jun 2009.
- Vázquez Diego J, Gandini Pablo C, Carvajal Eduardo E. Quiste dentígero: diagnóstico y resolución de un caso. Revisión de la literatura. Av. Odontoestomatol 2008; 24 (6): 359-364.