

# Caso clínico 5

Clinical case 5

Paciente femenino de dos años de edad residente y originario de Puebla, que acude a la clínica de posgrado de pediatría. No presenta datos de importancia para el padecimiento actual. Presenta zonas eritematosas en dorso y bordes laterales de lengua, que constantemente cambian de lugar y son dolorosas.



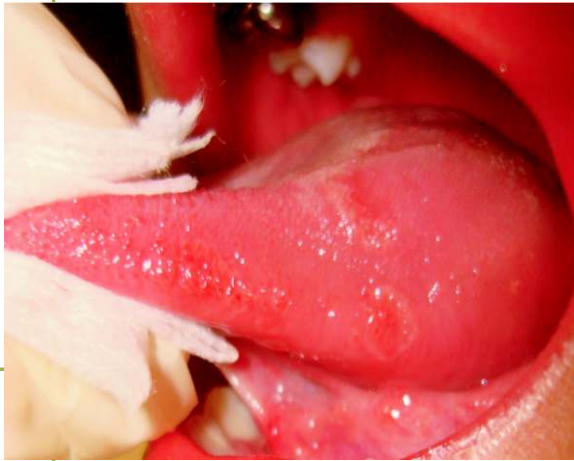

Figura 1 y 2.  
Zonas depapiladas con bordes eritematosos que se presentan en bordes laterales de lengua.



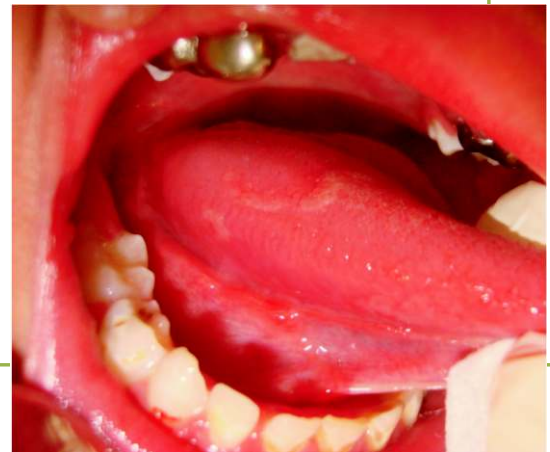

Figura 2.



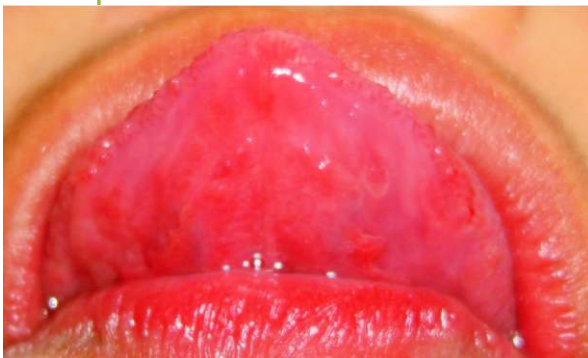

Figura 3. Ventre de lengua.

Descriptor: Resolución de problemas clínicos  
Keyword: Clinical problem solving

Rivera, M.S., Reyes, R.D.L. Caso Clínico 5.  
Oral Año 15. Núm. 48. 2014. 1136-1137

Oral. Año 15 No. 48, Agosto, 2014.