

## Caso clínico sobre tumores óseos

Romeo Tecualt Gómez\*

### RESUMEN

Paciente del sexo femenino de 25 años de edad, sin antecedentes de importancia para su PA el cual inició hace seis meses con dolor de moderada intensidad en rodilla derecha, intermitente, sin radiaciones, sin cambios sobre la superficie el cual fue manejado inicialmente en forma empírica con ungüentos locales, y analgésicos. Aproximadamente un mes después observó aumento de volumen discreto sobre la rodilla que limitaba parcialmente el movimiento por lo que acudió a facultativo que le administró antiinflamatorios y medidas físicas con lo que disminuyó el dolor, pero el aumento de volumen fue rápidamente progresivo, limitando severamente el movimiento hasta que con un trauma mínimo, sintió crepitación e incapacidad funcional por lo que fue llevada al servicio de urgencias.



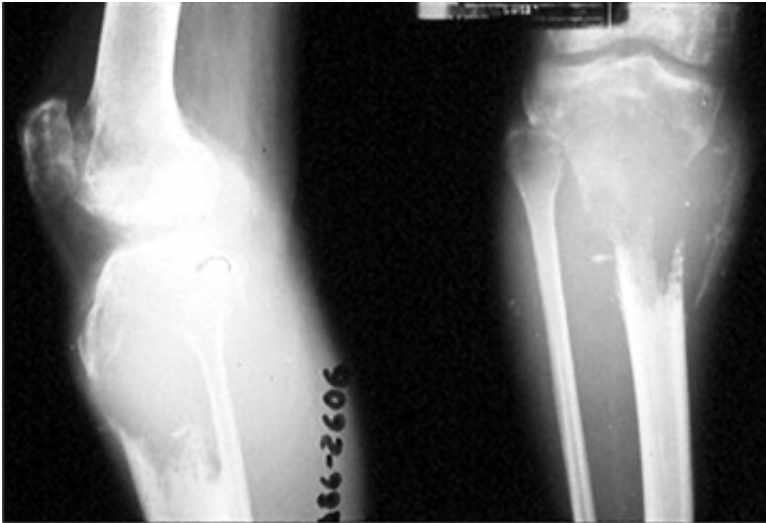

\* Jefe de Servicio de Tumores Óseos. Hospital de Ortopedia, «Dr. Victorio de la Fuente Narváez», IMSS.

Dirección para correspondencia:

Romeo Tecualt Gómez

Mollendo No. 617. Col. Lindavista. Delegación Gustavo A. Madero. México, D.F. 07300.

Correo electrónico: drtecualt@prodigy.net.mx

**PREGUNTAS:**

1. Con los datos clínicos mencionados, cuál sería su primera posibilidad diagnóstica
2. ¿Qué estudios solicitaría?

A su ingreso al Servicio de Urgencias se solicitaron placas simples de la rodilla en proyecciones AP y lateral, observando lo siguiente:

3. Describa las imágenes radiográficas
4. Con los datos radiográficos, edad de la paciente y localización del tumor, cuál sería su diagnóstico.
5. ¿Solicitaría otros estudios?
6. ¿Cómo ubicaría este tumor en la clasificación de Enneking?
7. De acuerdo con esto, ¿cuál sería el tratamiento a seguir?
8. ¿Qué complicaciones se deben esperar?