Caso misterioso

Paciente masculino de 32 años con historia de petequias, equímosis y epistaxis de 3 semanas de evolución.

Frotis de sangre.

*Caso contribuido por el Dr. Joaquín Carrillo Farga
Escuela de Medicina. Universidad Panamericana. México, D.F.,
Laboratorio de Biología Celular y Tisular. Departamento de Hematopatología.
The Anton Van Leeuwenhoek Society for Life & Exact Sciences.*



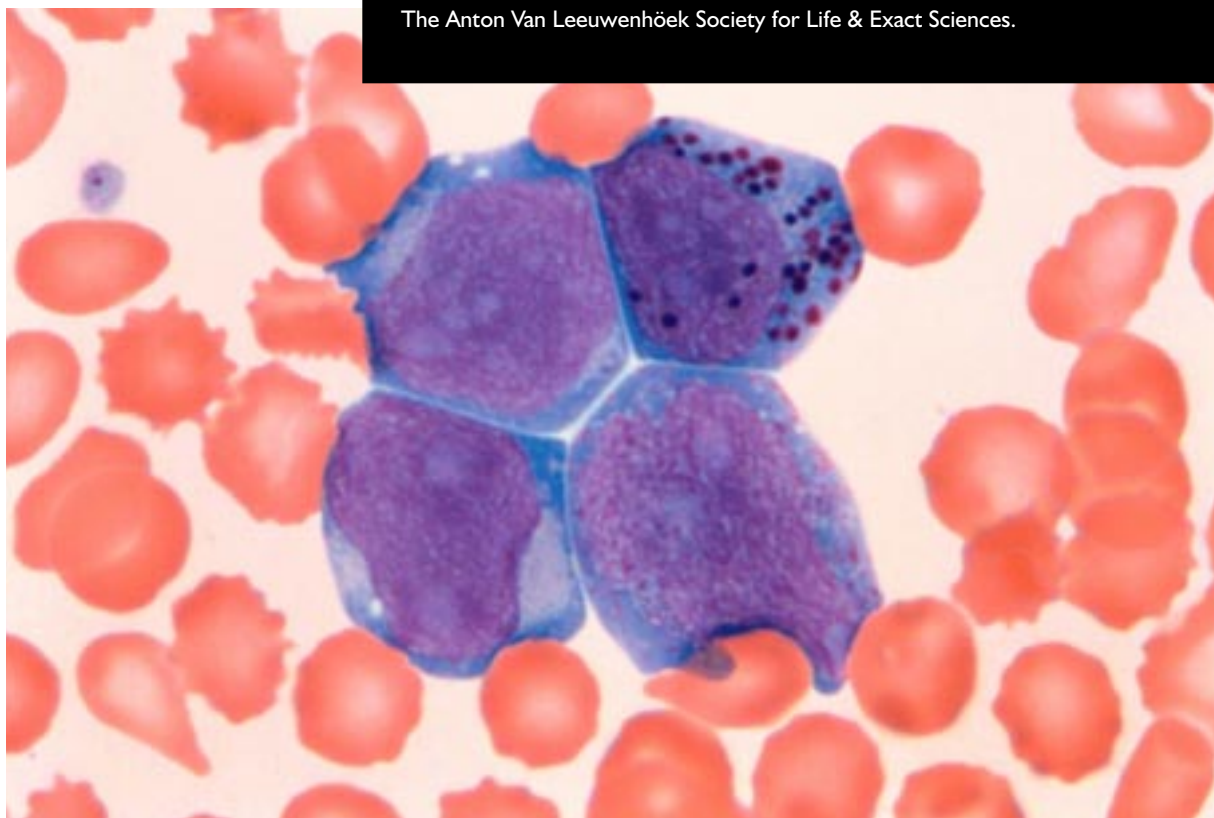

139

Leucemia aguda de basófilos.

La respuesta al caso misterioso es la siguiente:

Esta es una forma de leucemia aguda rara y el diagnóstico se establece al encontrar, dentro de las células inmaduras de tipo blásti-

co, datos de diferenciación a esta línea. En la fotomicrografía se observan dos blastos, un promielocito y un mielocito basófilo.