Caso misterioso

Paciente femenino de dos años de edad con pancitopenia y lesiones cutáneas papulares diseminadas. Biopsia de una lesión cutánea.

Caso contribuido por el Dr. Joaquín Carrillo-Farga

Instituto de Hematopatología. The Anton Van Leeuwenhoek Society for Life & Exact Sciences, A.C.



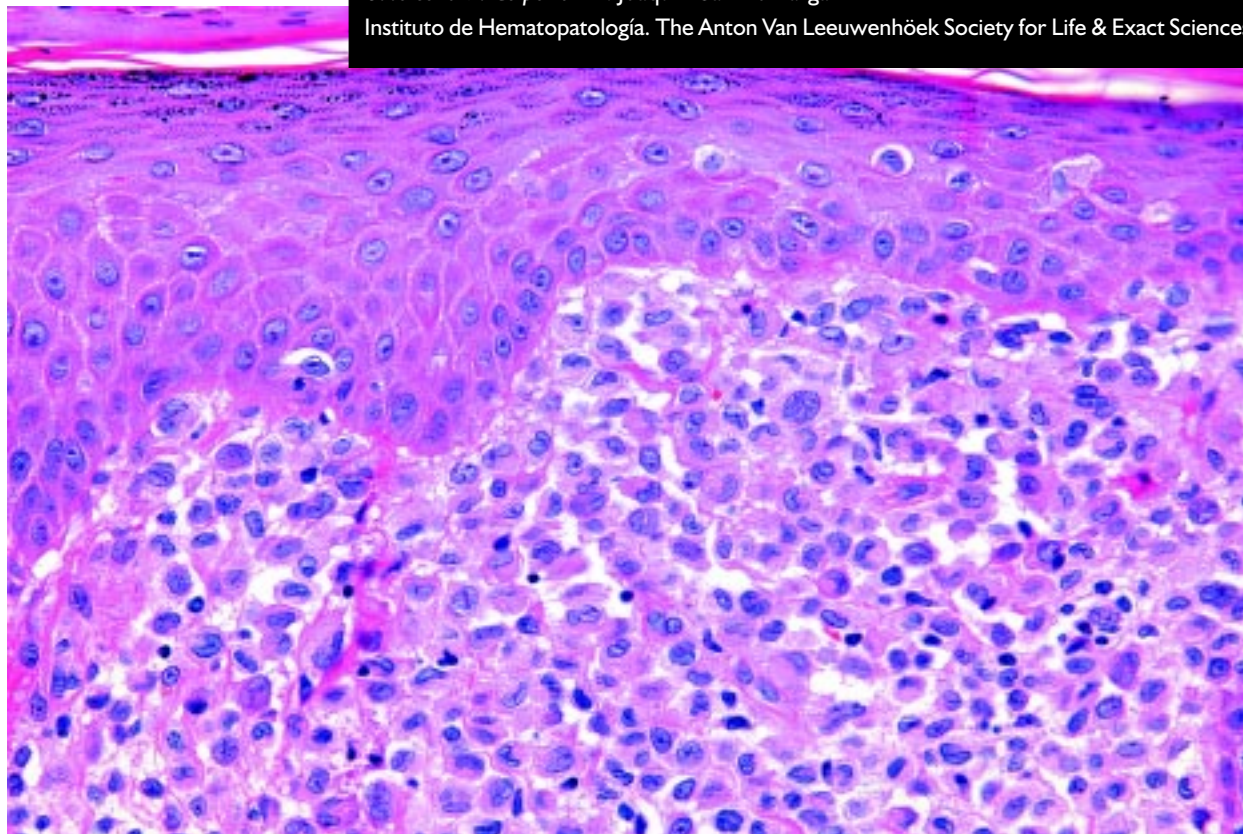

119

Histiocitosis de células de Langerhans diseminada (Enfermedad de Letterer-Siwe)

La respuesta al caso misterioso es la siguiente: