

## Diagnóstico tomográfico de angiosarcoma esplénico primario con metástasis ósea

Tomographic diagnosis of primary spleen angiosarcoma with bone metastases

Junior Vega Jiménez<sup>1\*</sup> <https://orcid.org/0000-0002-6801-5191>

Mayasil Morales Pérez<sup>2</sup> <https://orcid.org/0000-0002-4461-7518>

Vasconcelos de Amaral Capitão Bunga<sup>3</sup> <https://orcid.org/0000-0002-2653-4292>

<sup>1</sup>Hospital Militar “Dr. Mario Muñoz Monroy”. Matanzas, Cuba.

<sup>2</sup>Universidad de Ciencias Médicas de La Habana. La Habana, Cuba.

<sup>3</sup>Hospital Militar Principal Instituto Superior. Luanda, Angola.

\*Autor para la correspondencia: [drjrvega@gmail.com](mailto:drjrvega@gmail.com)

Recibido: 13/08/2021

Aprobado: 14/09/2021



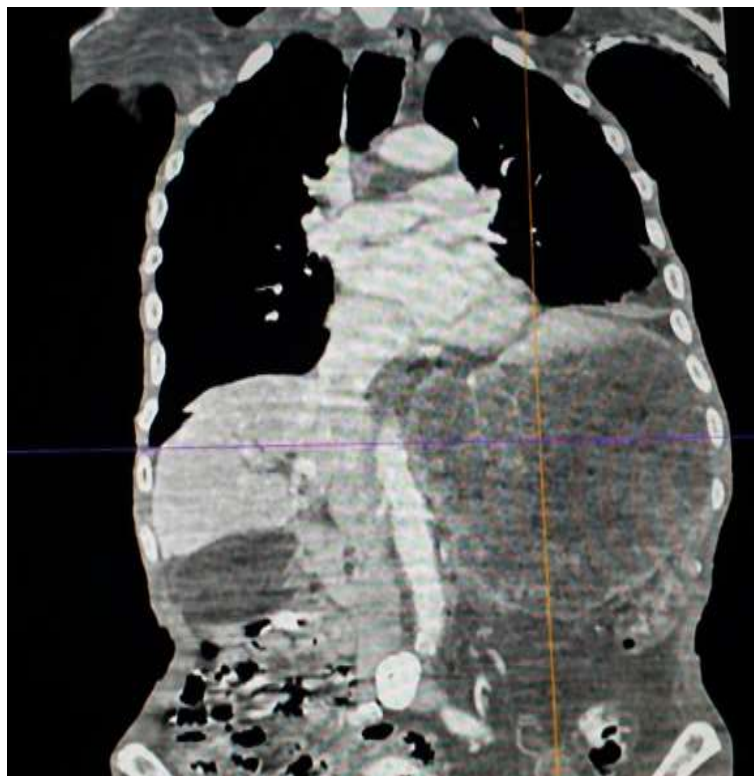

Fig - TAC de abdomen: esplenomegalia con presencia de masa de contornos irregulares que mide 14.16 x 16.33 cm.