Revista Cubana de *Reumatología*

Órgano oficial de la Sociedad Cubana de Reumatología y el Grupo Nacional de Reumatología
Volumen XVI Número 1, 2014 ISSN: 1817-5996

www.revreumatologia.sld.cu



REUMATOLOGÍA EN IMÁGENES

Coxartrosis en edades temprana, caso singular

Coxarthrosis in early ages, I marry singular

Solis Cartas Urbano*, Morejón Gómez Jorge Alexis*, de Armas Hernandez Arelys**, León Chancusig Robin***

*Msc. Especialista de 1er Grado en Medicina General Integral y Reumatología

**Msc. Especialista de 1er Grado en Medicina General Integral y Residente de 2do Año en Reumatología

***Especialista de 1er Grado en Medicina General Integral y Residente de 2do Año en Reumatología

Centro de Reumatología. Hospital Docente Clínico Quirúrgico 10 de Octubre. Facultad de Ciencias Médicas 10 de Octubre. Universidad de Ciencias Médicas de la Habana. La Habana, Cuba.

RESUMEN

Se presenta un caso de una paciente femenina de 26 años que acude a por presentar dolor en cadera derecha que imposibilita la deambulacion sin causa aparente, se diagnostica artrosis de dicha cadera.

Palabras clave: artrosis, reemplazo articular, tratamiento rehabilitador

ABSTRACT

A case of a 26 year-old feminine patient is presented that goes to present pain in right hip that disables the after walking without apparent cause osteoarthritis of this hip it is diagnosed.

Keywords: osteoarthritis, replace to articulate, rehabilitative treatment

Paciente femenina de 26 años, con antecedentes de buena salud, ex fumadora por 2 años, que acude a cuerpo de guardia refiriendo dolor en cadera derecha desde hace alrededor de un año que se ha intensificado en los últimos 30 días dificultando la deambulaci3n. El dolor, de tipo mecánico, en sus inicios fue diurno pero en estos momentos tambi3n se presenta en horario nocturno. No se recogen al interrogatorio ning3n elemento que nos oriente a la posible causa de esta afecci3n.

Al examen f3sico se recoge como dato significativo limitaci3n de la articulaci3n coxofemoral a todos los movimientos que se exagera a la flexi3n, abducci3n y rotaci3n externa. El resto del examen f3sico fue negativo.

Se interconsult3 con el servicio de ortopedia decidi3ndose intervenir quir3rgicamente realizando artroplastia de dicha articulaci3n, ha presentado una evoluci3n favorable y se encuentra en estos momentos en tratamiento rehabilitador.



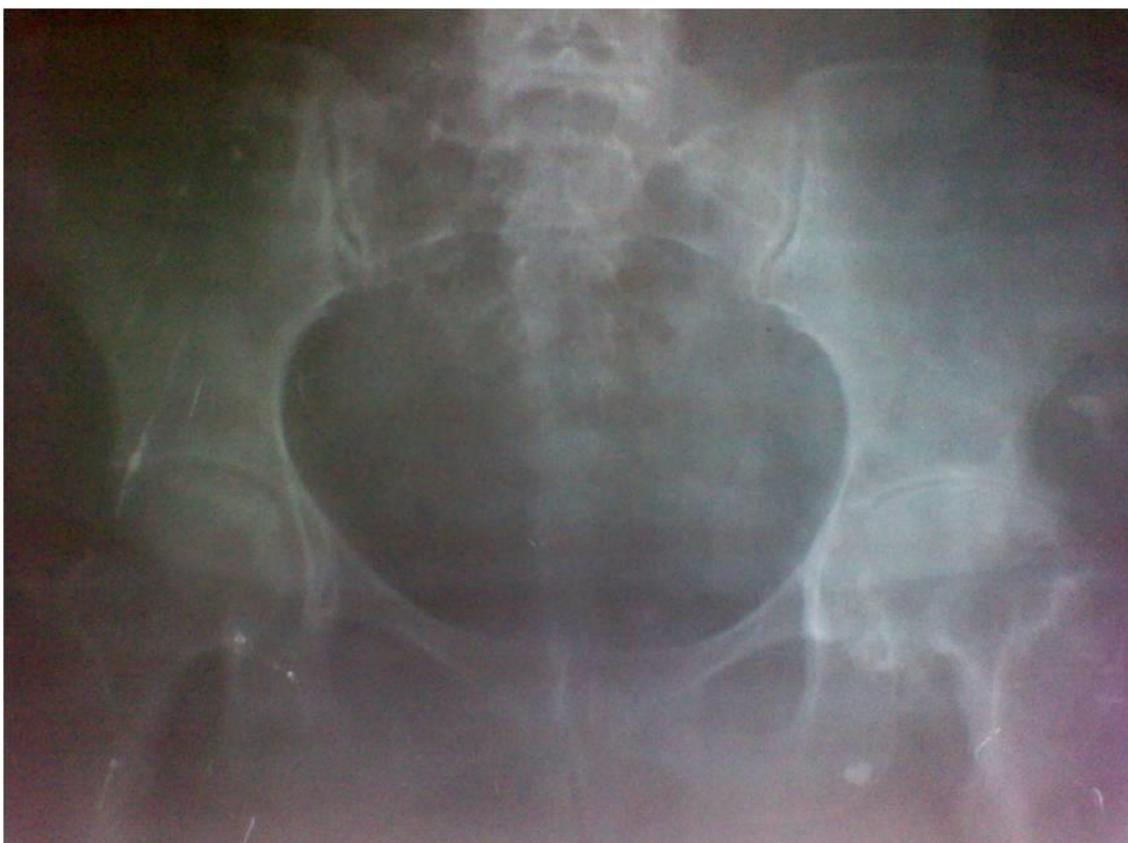

BIBLIOGRAFÍA CONSULTADA

1. Gallach Sanchís D, Carri3n Ruiz ME, Gonz3lez Brasero JC. Coxartrosis r3pidamente progresiva. *FMC-Formaci3n M3dica Continuada en Atenci3n Primaria*. 2012;19(1):43-44.
2. Ch3vez Amaro J, Garc3a G3mez A, Piña Ares D, Gazapo Pernas R, Ben3tez Ben3tez M, Soto de las Pozas AM. Bacteriemia posquir3rgica en el Complejo Cient3fico Ortop3dico Internacional "Frank Pa3s". *Rev Cubana Ortop Traumatol [revista en Internet]*. 2009 junio [citado 2013 octubre 25];23(1). Disponible en: http://scielo.sld.cu/scielo.php?script=sci_arttext&pid=S0864-215X2009000100005&lng=es&nrm=iso.
3. Lequesne M. Coxartrosis y coxopat3as del adulto. *Diagn3stico y tratamiento. EMC-Aparato Locomotor*. 2010;43(1):1-22.
4. Lara IE, Planelles AA, D'arrigo A, Ib3ñez AT. La coxartrosis en los pacientes con osteopetosis. Su tratamiento quir3rgico. *Revista Española de Cirug3a Osteoarticular*. 2010;45(244).

Los autores refieren no tener conflicto de intereses

Recibido: 10 de noviembre de 2013

Aprobado: 23 de diciembre de 2013

Autor para la correspondencia: *Dr. Urbano Solis Cartas*. **E-mail:** urbano.mtz@infomed.sld.cu

Centro de Reumatología, Calzada de 10 de Octubre No 122 esquina Agua Dulce. Cerro. La Habana, Cuba