



## Lupus Eritematoso Cutáneo Agudo

Cerpa-Cruz Sergio



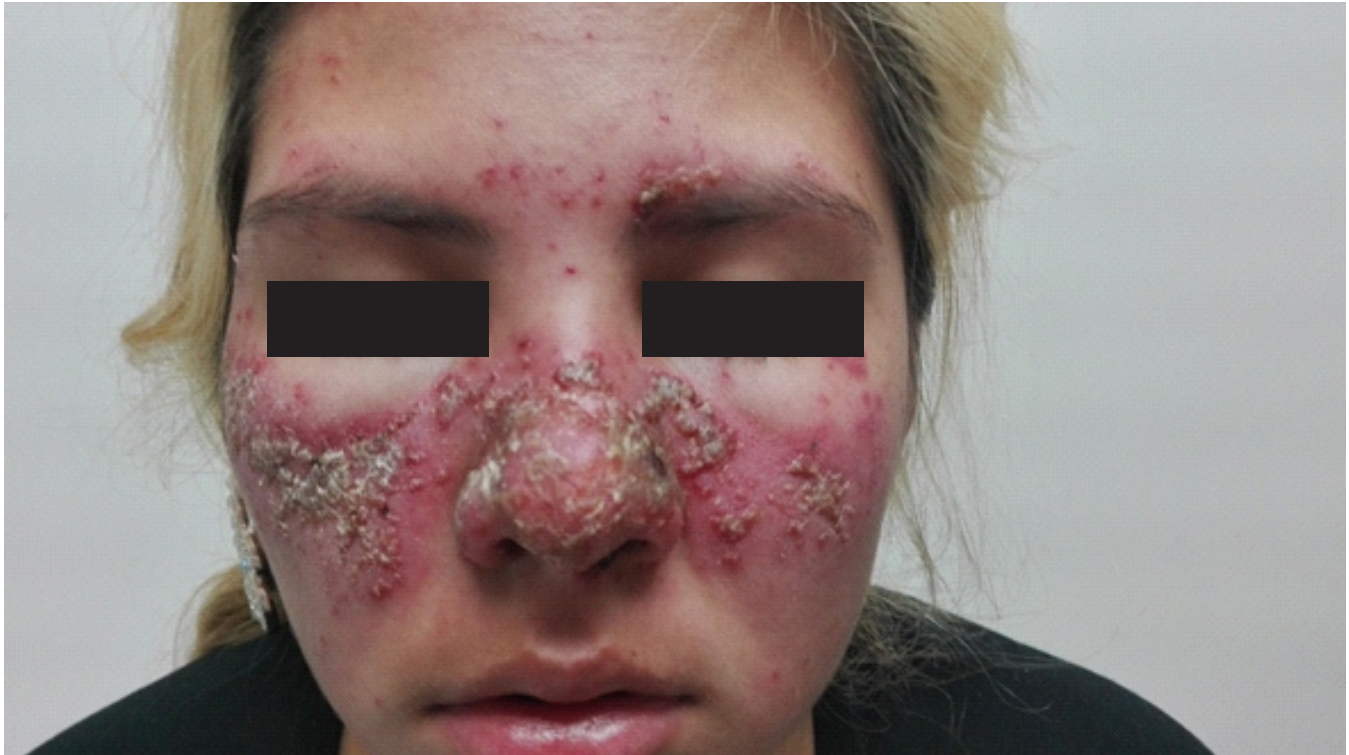

Servicio de Reumatología del Hospital Civil de Guadalajara Fray Antonio Alcalde.

### Autor para correspondencia

Adscrito al servicio de Reumatología del Hospital Civil de Guadalajara Fray Antonio Alcalde.  
Hospital 278 Col. El Retiro Guadalajara, Jalisco, MX. celular: 3311569570  
Contacto al correo electrónico: sacer04@prodigy.net.mx

### Descripción de la imagen

Eritema malar bilateral simétrico extendido en “alas de mariposa” que respeta los surcos naso-labiales, afecta el puente de la nariz, la frente y presenta lesiones por impétigo vulgar. Se presenta en el 35% de las pacientes con LES; no deja cicatriz y está asociado a la presencia de anti Ro/SSA y el HLA-DR3, HLA-A1, B8, DRw52 y C4 nulo.