Cuerpo extraño intraocular en cámara anterior

Castellanos-Franco Tania Elizabeth, Sánchez-Orozco Alma Janeth



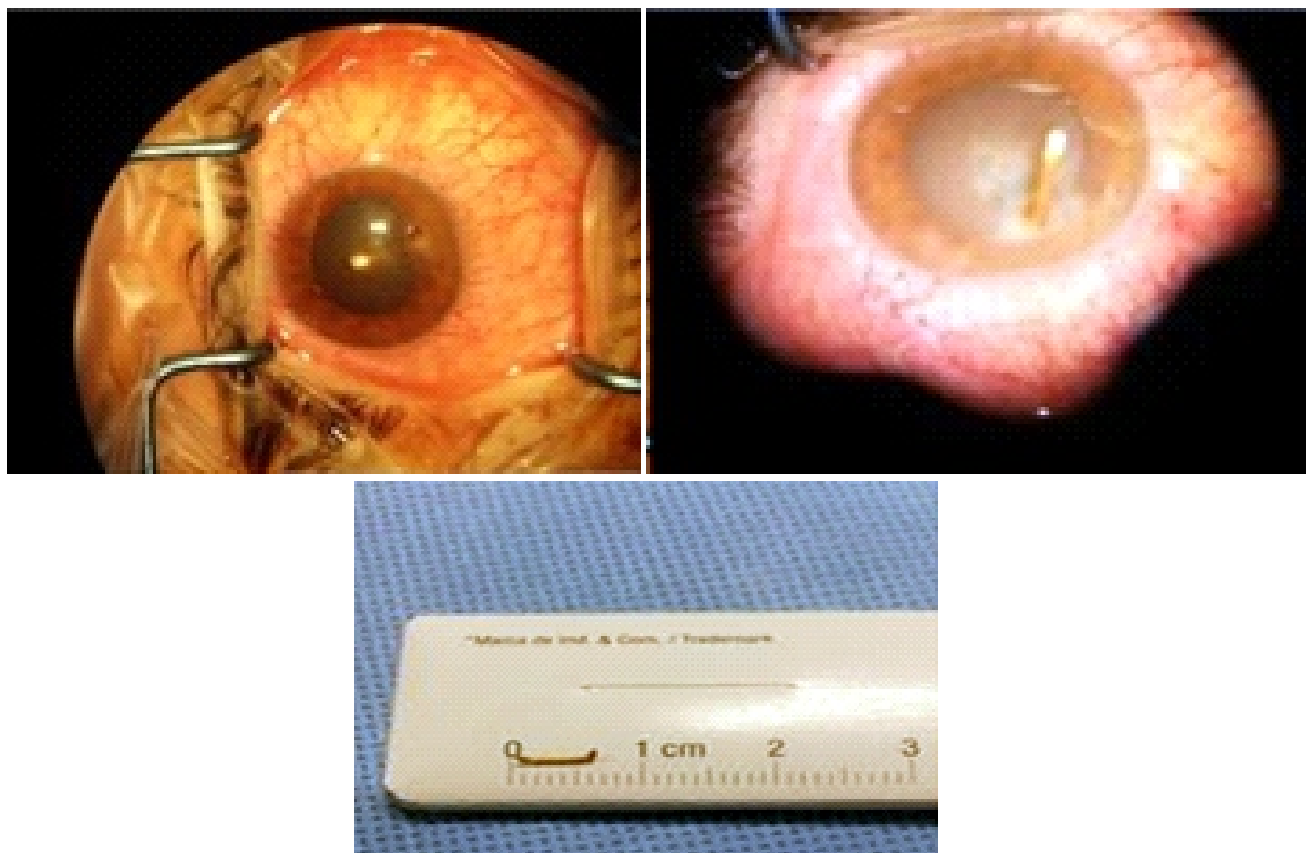

Descripción de la imagen

Se trata de paciente masculino de 33 años de edad, el cual refiere que al estar en su trabajo reparando tarimas de madera con una pistola de grapas una de estas rebota y se proyecta a ojo derecho produciendo molestia a lo que acude al servicio de urgencias adultos de este hospital, refiriendo ojo rojo, dolor ocular y cuerpo extraño; es valorado en el servicio de Oftalmología; a la exploración física ojo derecho: anexos sin alteraciones, conjuntiva hiperemica ++ cornea edematosa, presencia de cuerpo extraño intraocular con orificio de entrada aparentemente puntiforme, seidel -, visible en m6 aproximadamente por debajo del eje visual, que toma el espesor total de la córnea, atravesando cámara anterior la cual se encuentra formada, objeto que atraviesa capsula anterior y cristalino provocando catarata traumática, reflejo pupilar

disminuido, cuerpo extraño parece estar apoyado sobre iris en m6, globo ocular normotónico a la digitopresión, resto no valorable por opacidad de medios.

Referencias bibliográficas:

1. Gonzalez-Cortes JH, *et al.* Minimally Invasive Surgery for the Removal of Posterior Intraocular Foreign Bodies. *J Ophthalmic Vis Res.* 2017 Apr-Jun;12(2):236-240
- 2.- Yan-Ming Huan, *et al.* Removal of intraocular foreign body in anterior chamber angle with prism contact lens and 23-gauge foreign body forceps. *Int J Ophthalmol*, 2017;10,(5)

Unidad Oftalmológica de Alta Especialidad "Pablo Jiménez Camarena" Hospital Civil de Guadalajara, Guadalajara, MX

Autor para correspondencia

Tania Elizabeth Castellanos Franco, Unidad Oftalmológica de Alta Especialidad "Pablo Jiménez Camarena" Hospital Civil de Guadalajara. Hospital 278. Col. El Retiro, Guadalajara, Jalisco, México.

Contacto al correo electrónico: castellanos.franco.tania@gmail.com